

# علي هثله

طبيب أسنان



معلومات شخصية



لدي شغف لعلاج الحالات الصعبة والمعقدة امتلك موهبة لايجاد الافكار و الطول من خارج الصندوق حريص على اتقان العمل بدقة واتقان عالجت الكثير من الحالات الصعبة بفضل الله من خلال سبع سنوات من الخبرة في جميع مجالات طب الاسنان وبالاخص الجانب التجميلي واعادة التاهيل وزراعة الأسنان

الدورات التدريبية



- دورة زراعة الأسنان المتقدمة العلميه والعملية في نقابة اطباء الاسنان بالقاهرة
- دبلوم تجميل الفم والاسنان المتقدمة في ا카데미 ميدانيس باعتماد من الهيئة الامريكية
- دورة تقويم الاسنان المتقدمة في ا카데미 ميدانيس باعتماد الهيئة الامريكية

معلومات التواصل



00966558260952

insta: dr.3loosh99

khamis mushait

alihashlah99@gmail.com

التعليم



دبلوم تجميل الاسنان  
كلية ليدز البريطانية للتدريب ا카데미  
ميدانيس 2018 - 2019  
برنامج الامتياز بمستشفى القصر العيني  
جامعة القاهرة 2018 - 2019  
بكالوريوس طب وجراحة الفم والاسنان جامعة  
عدن 2012 - 2017

الخبرات



العمل بدوام كامل كطبيب أسنان في جميع تخصصات طب الاسنان في  
مركز الابتسامة الذهبية بيجان / شبة  
2020-2024  
التدريب في مستشفى الهرم ضمن برنامج تجميل الفم والاسنان باعتماد من  
وزارة الصحة المصرية  
2018-2019  
برنامج الامتياز بجامعة القاهرة مستشفى القصر العيني.  
2018-2019

المهارات



العمل الجماعي



الرسم



اللغة الإنجليزية





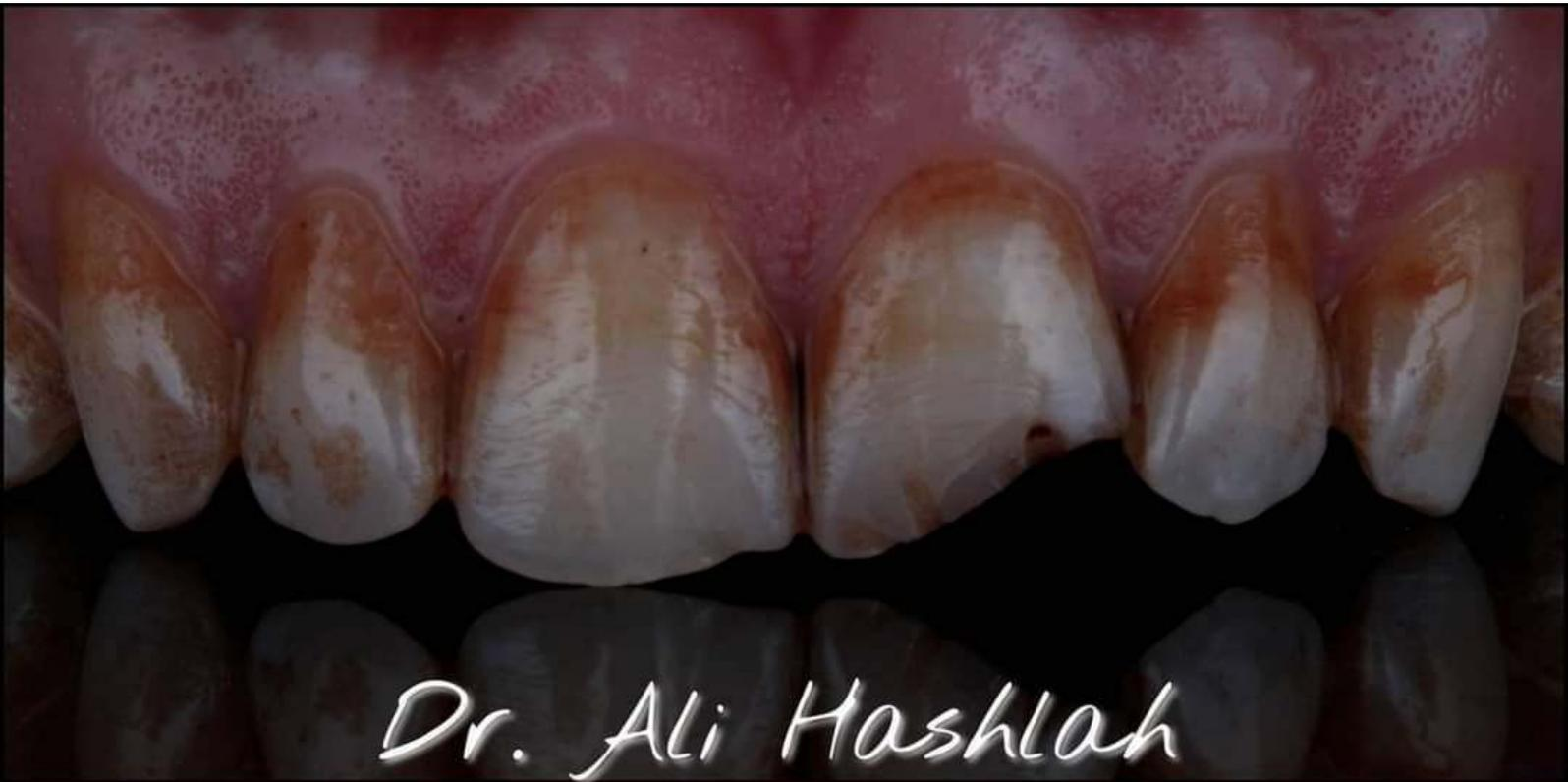

*Dr. Ali Hashlah*

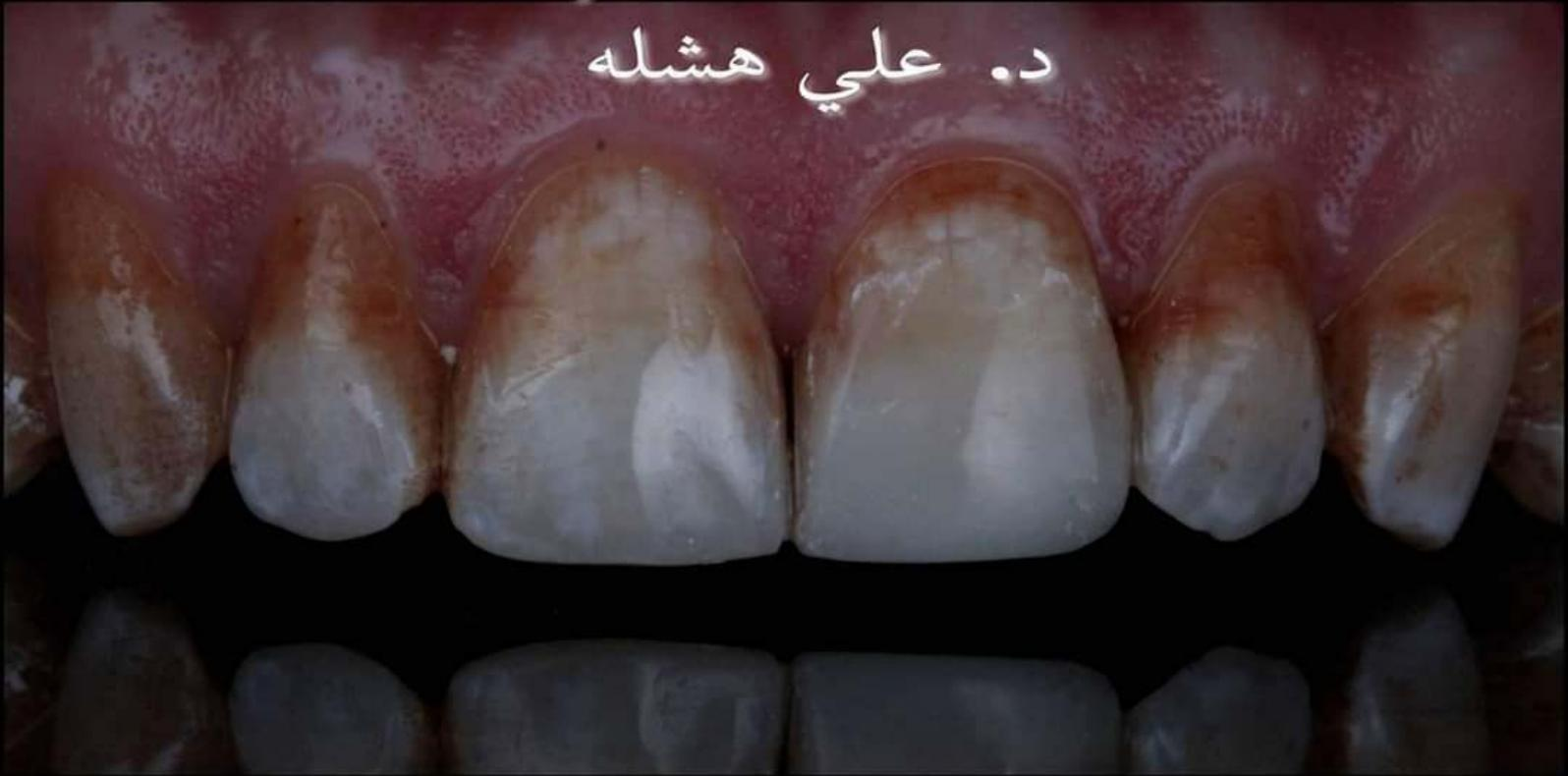

د. علي هشله





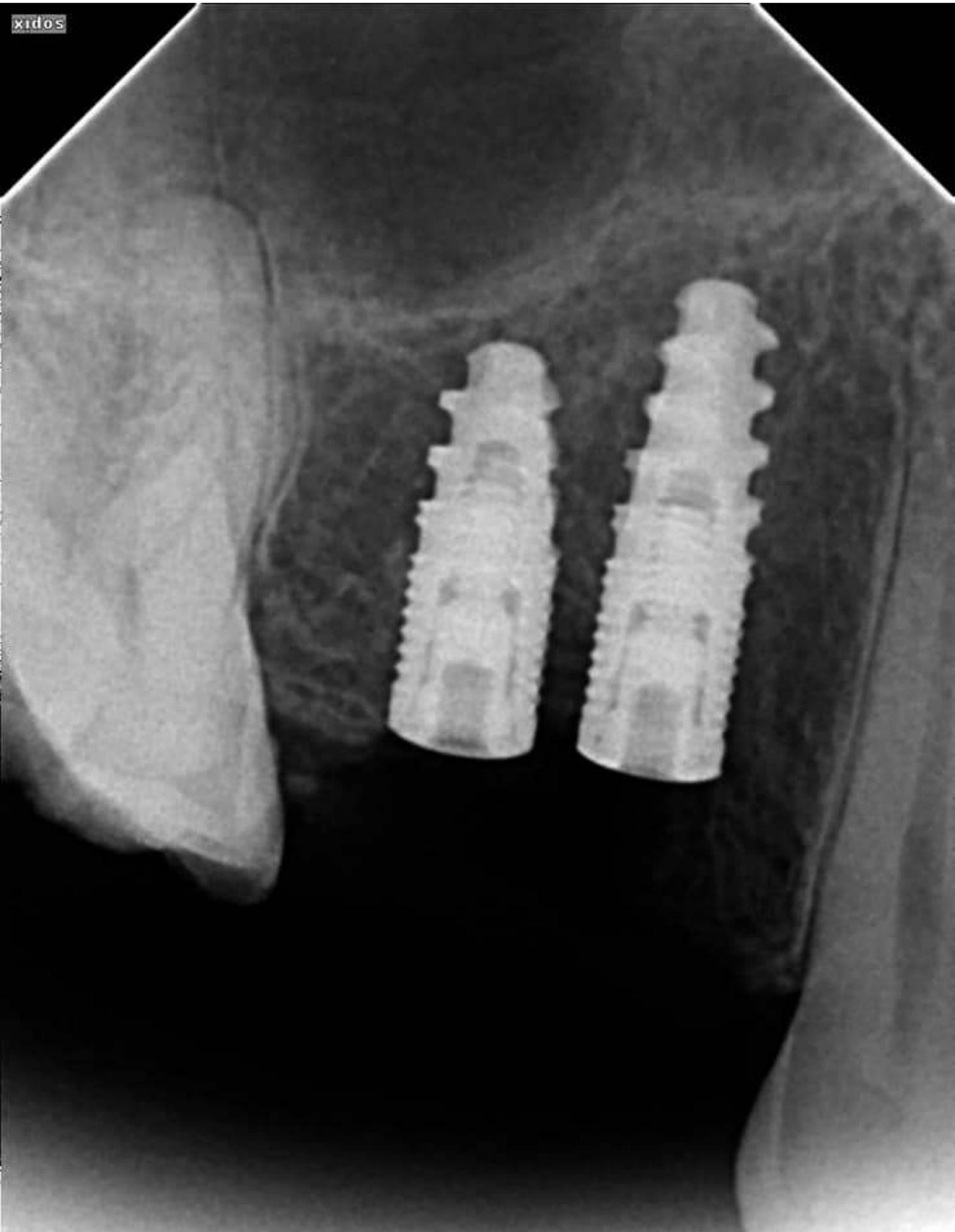

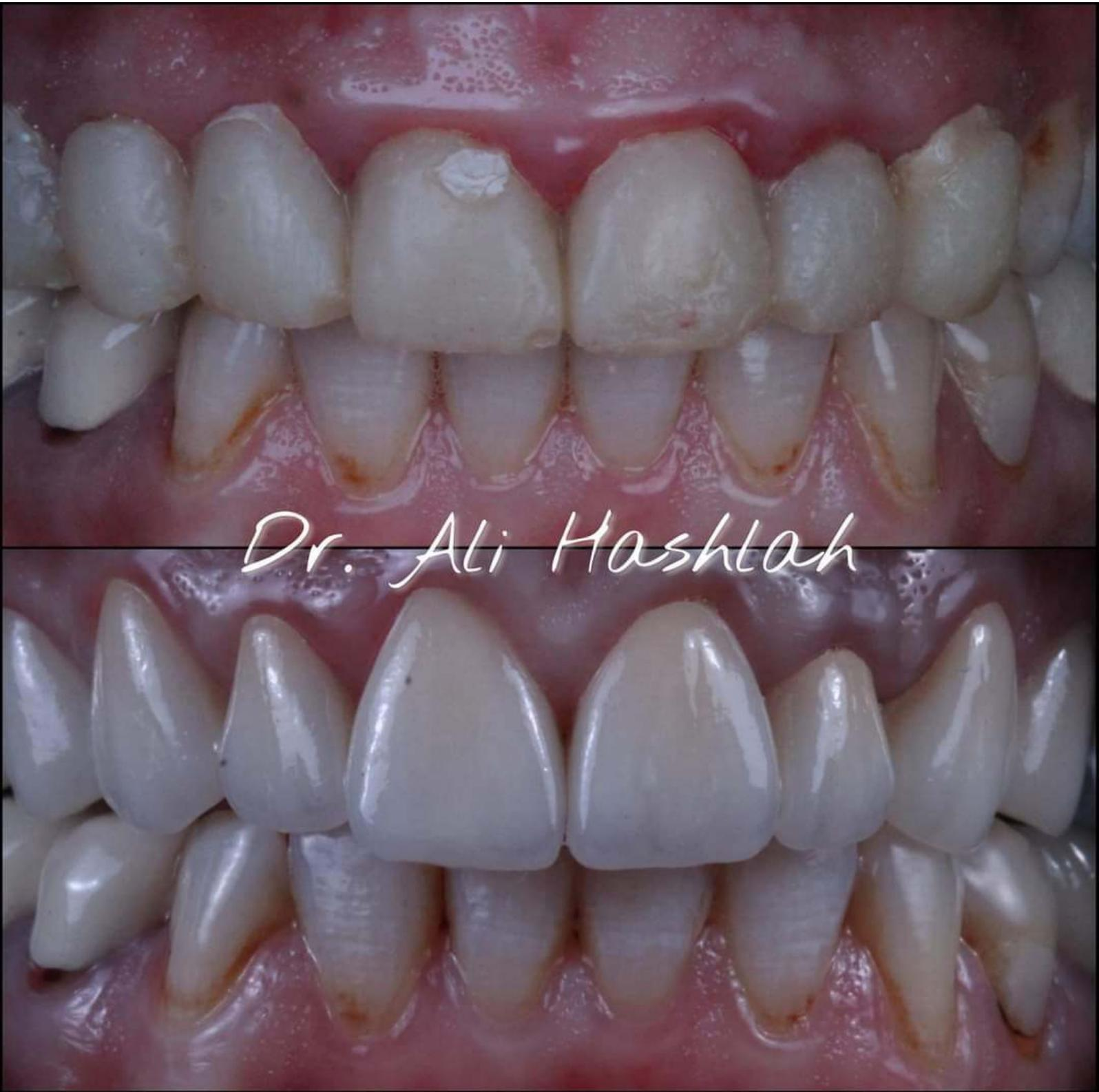

*Dr. Ali Hashlah*



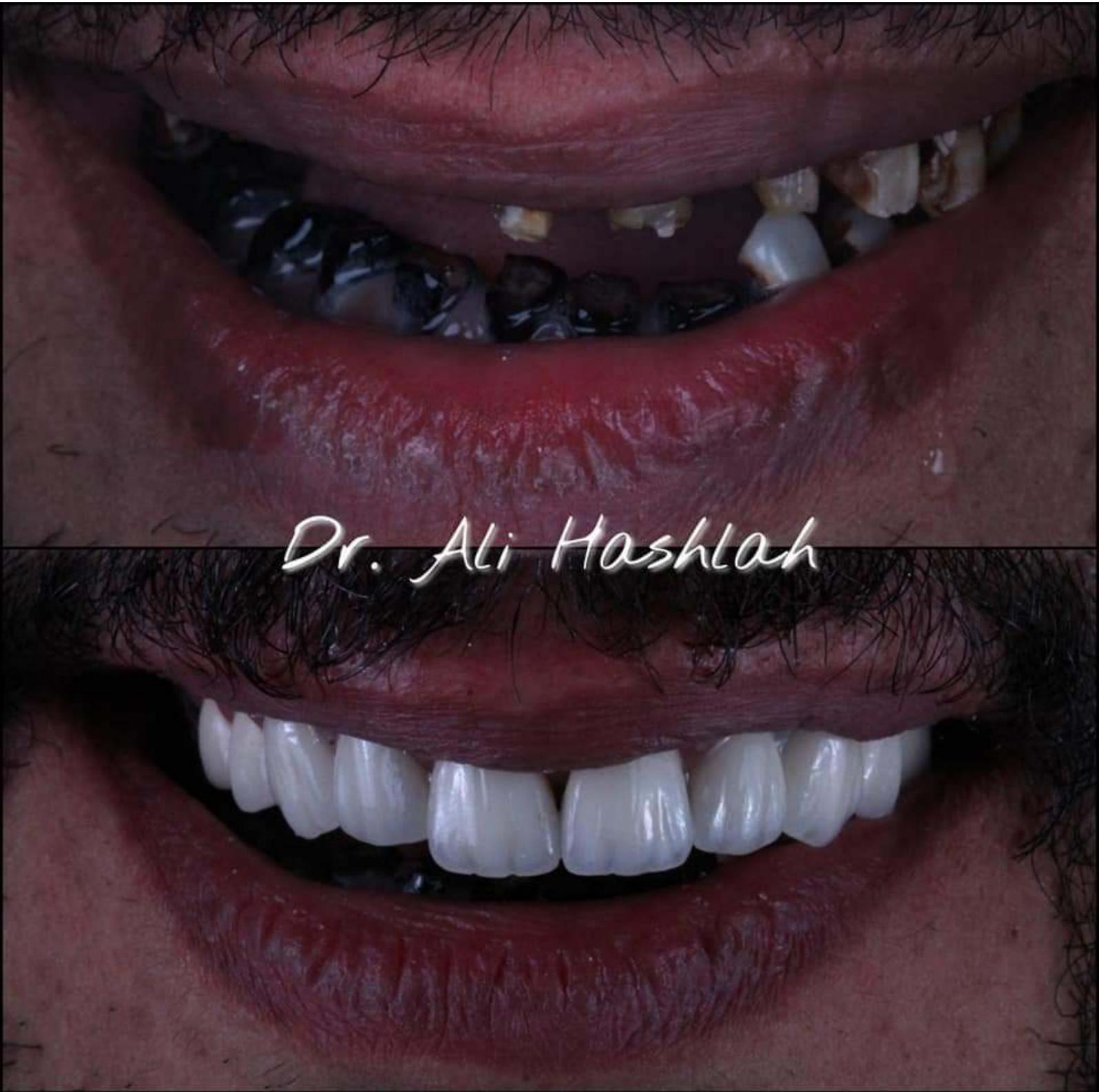

*Dr. Ali Hashlah*



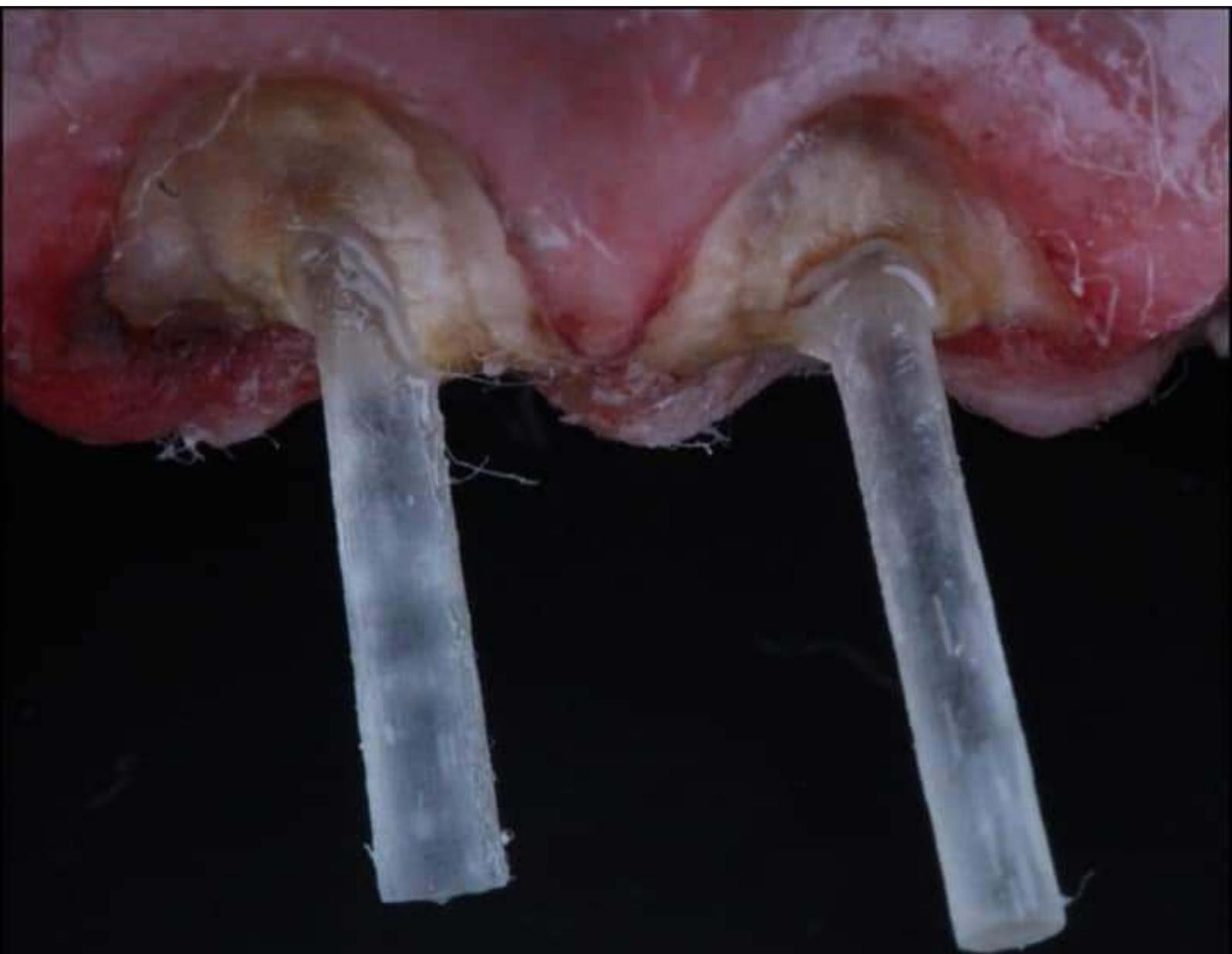

*Dr. Ali Hashlah*





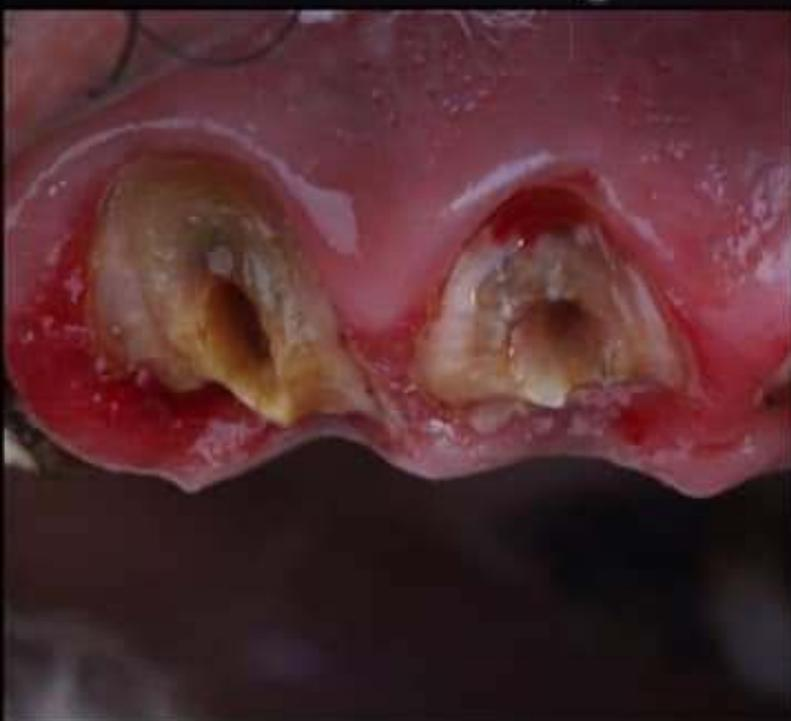

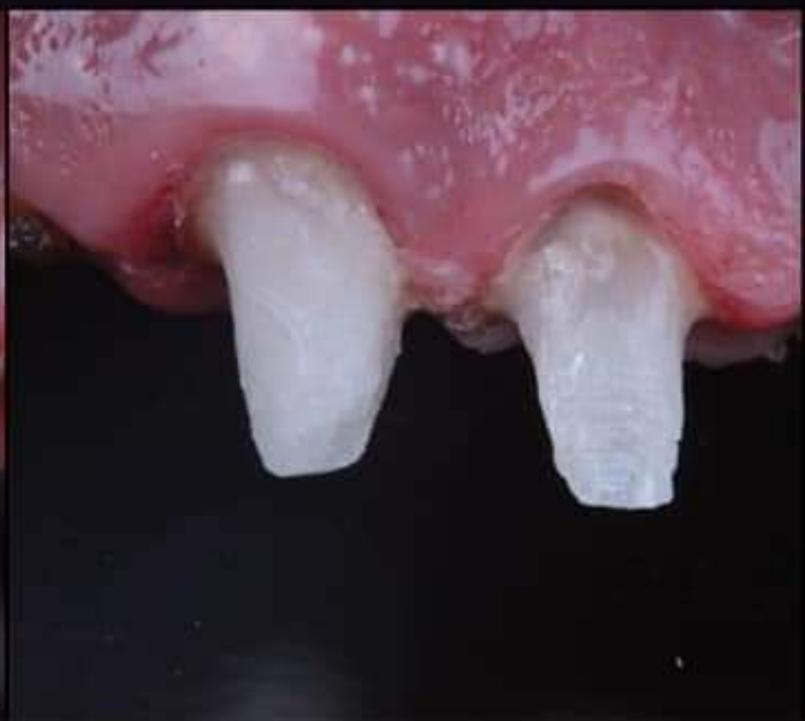

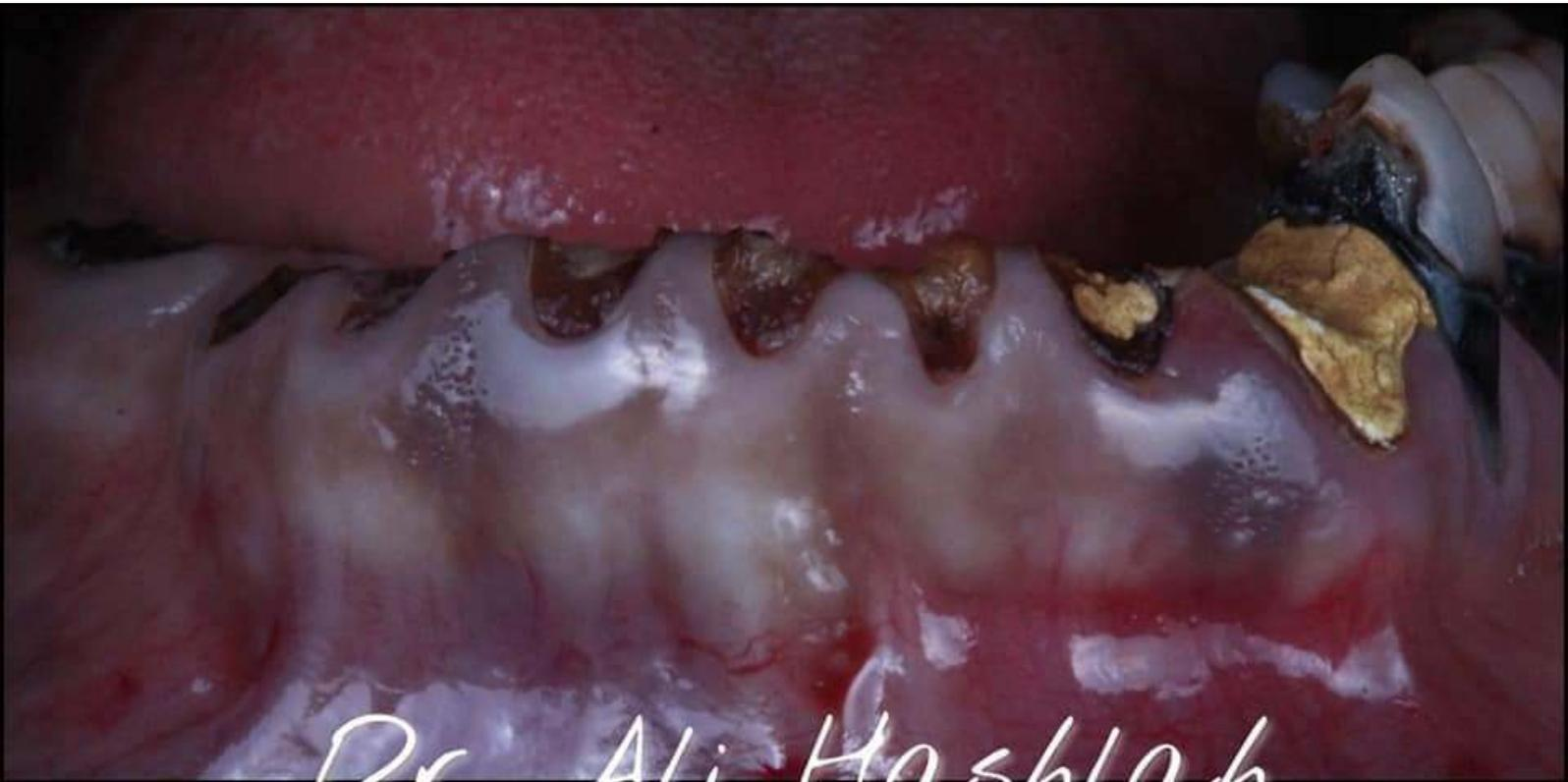

*Dr. Ali Hashlah*





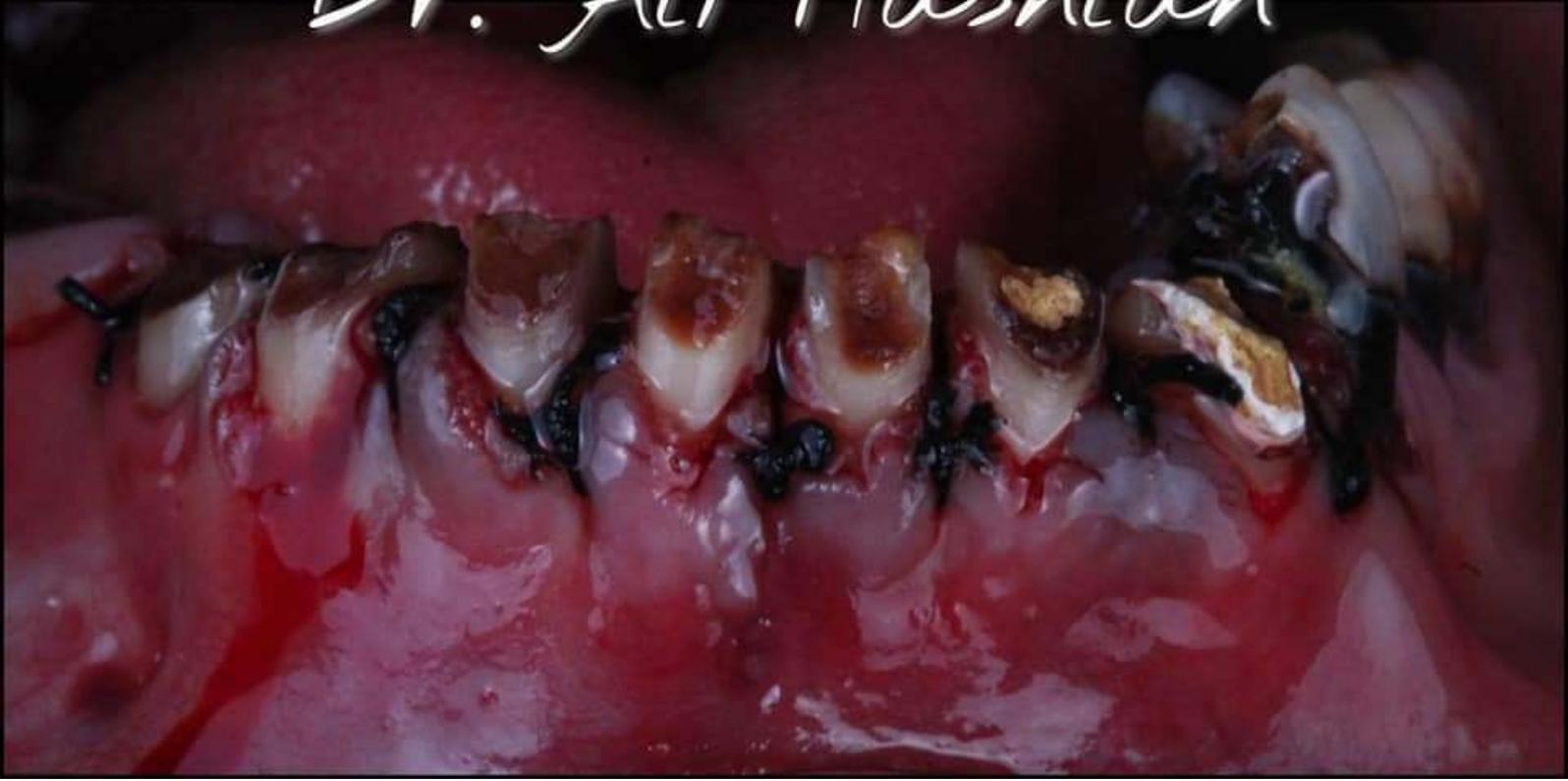

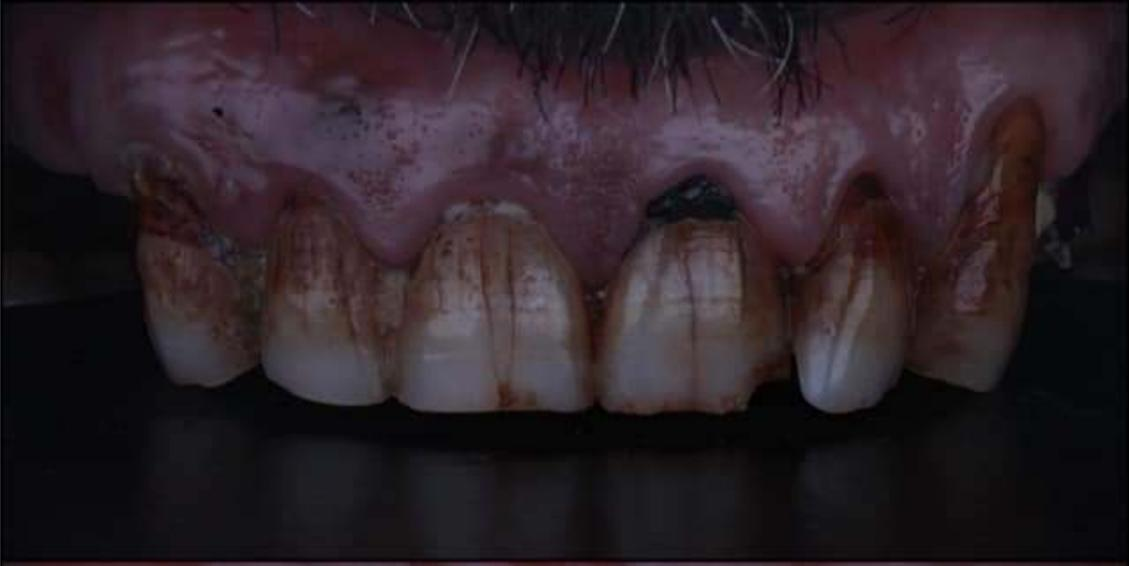

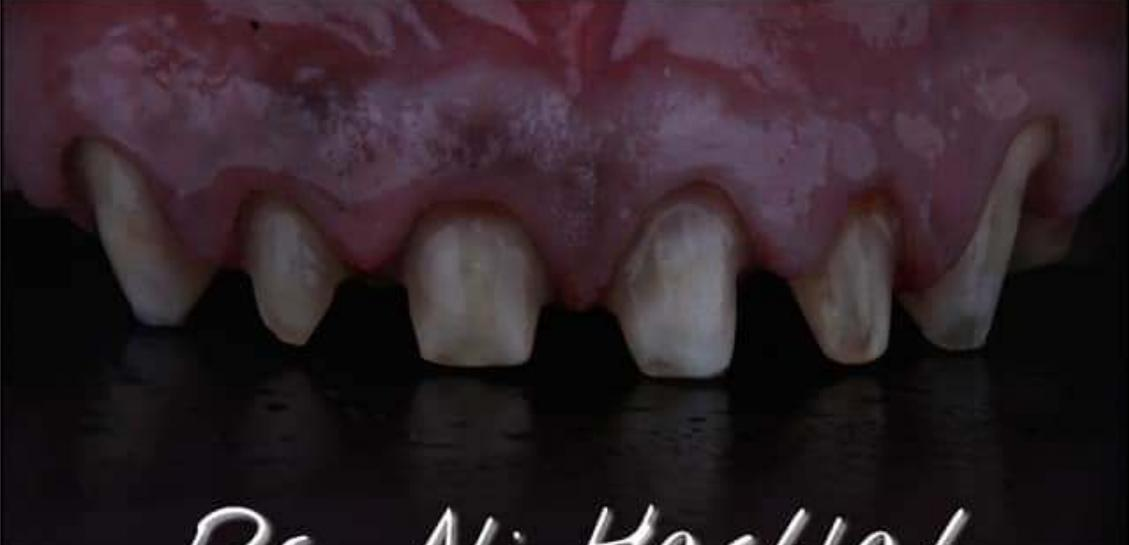

*Dr. Ali Hashlah*





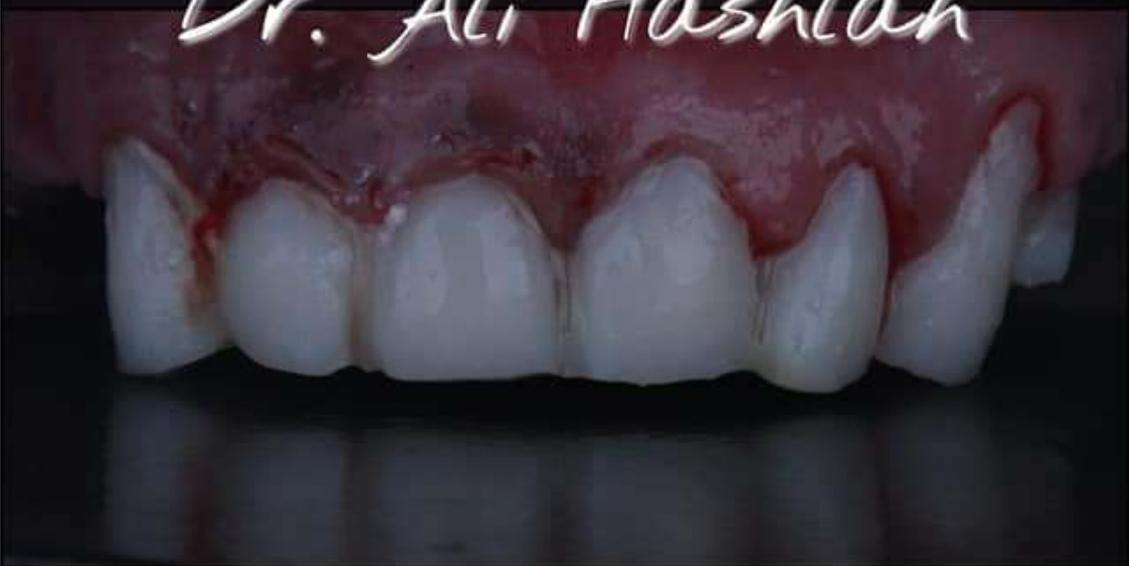

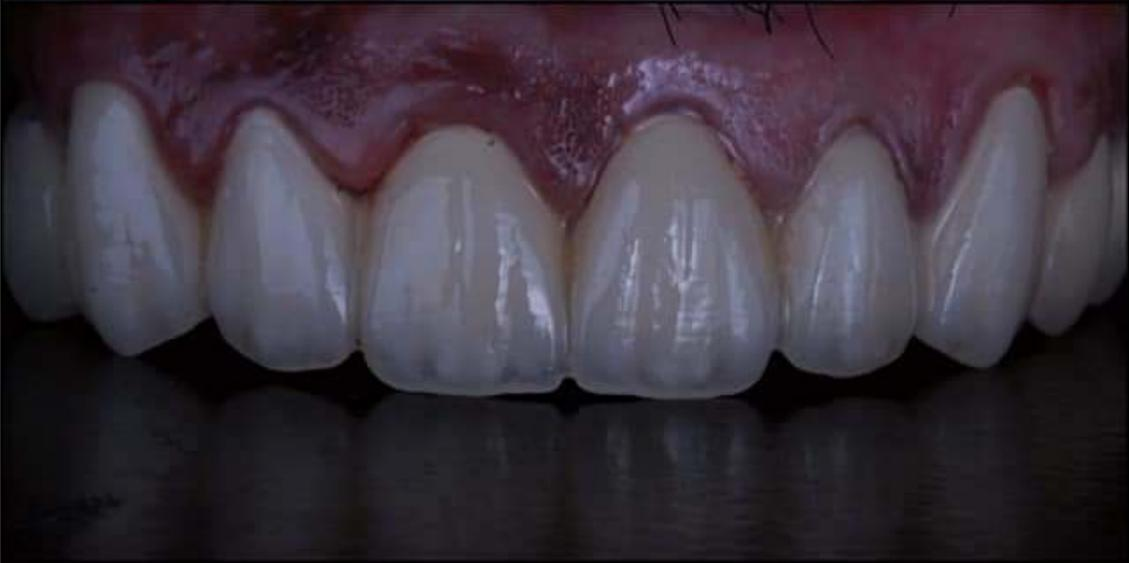

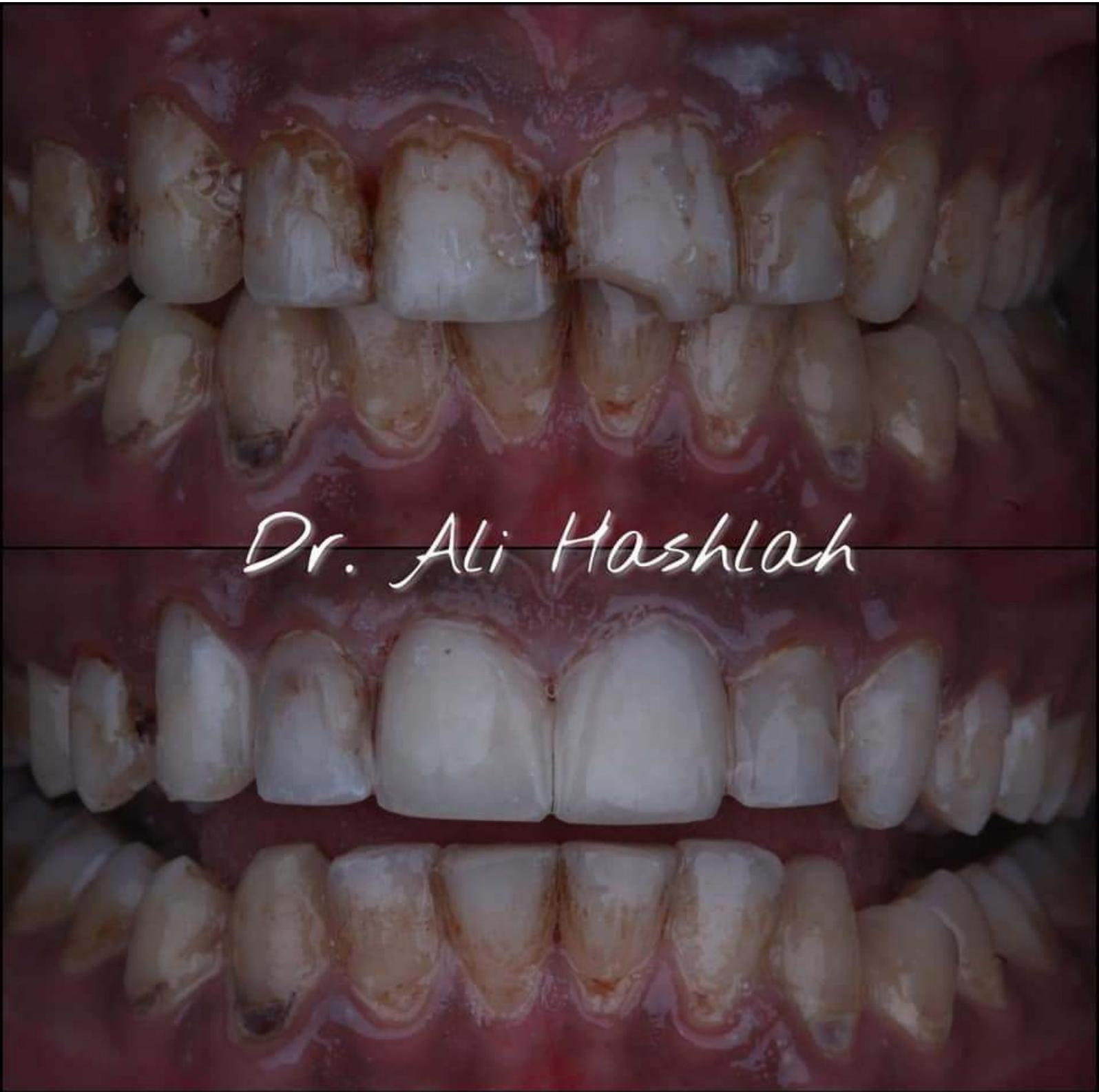

*Dr. Ali Hashlah*



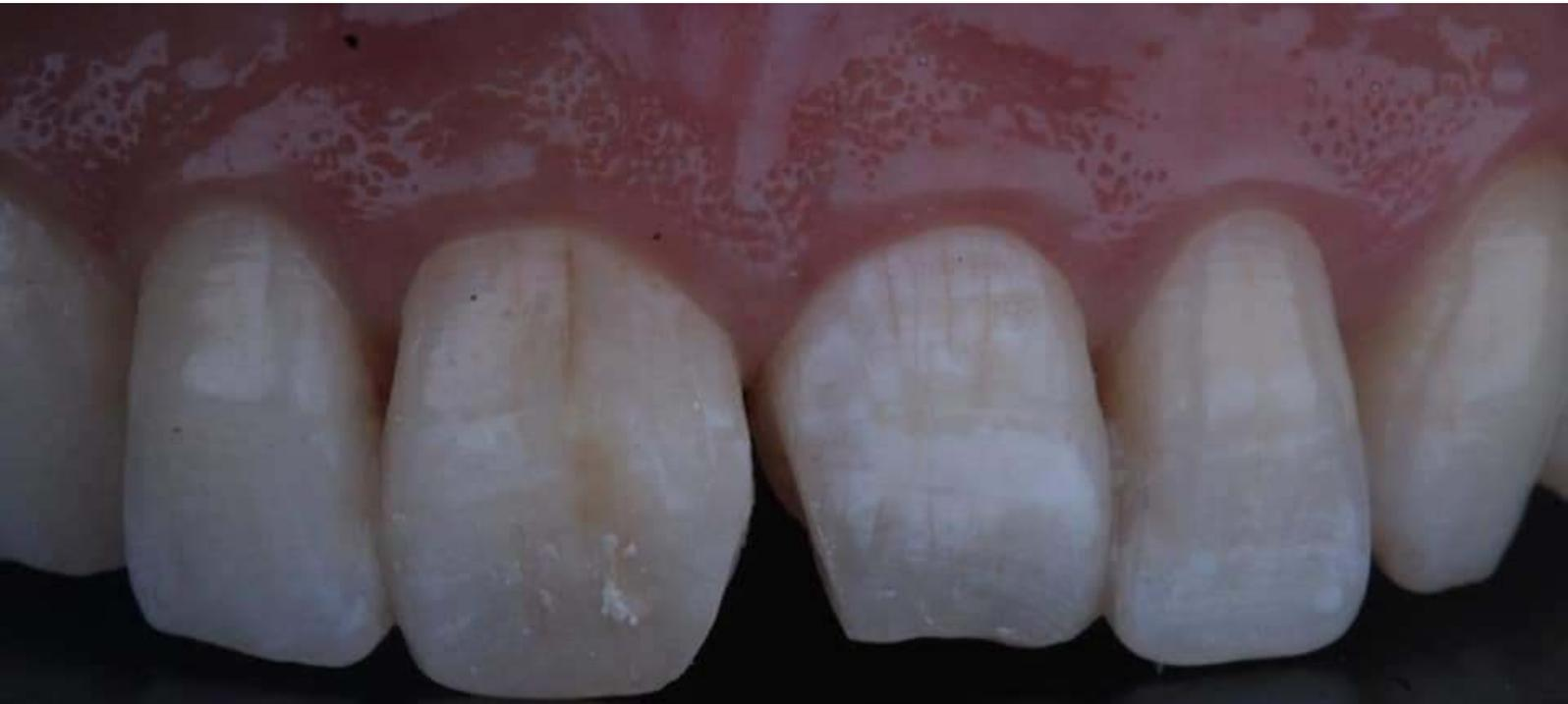

*Dr. Ali Hashlah*





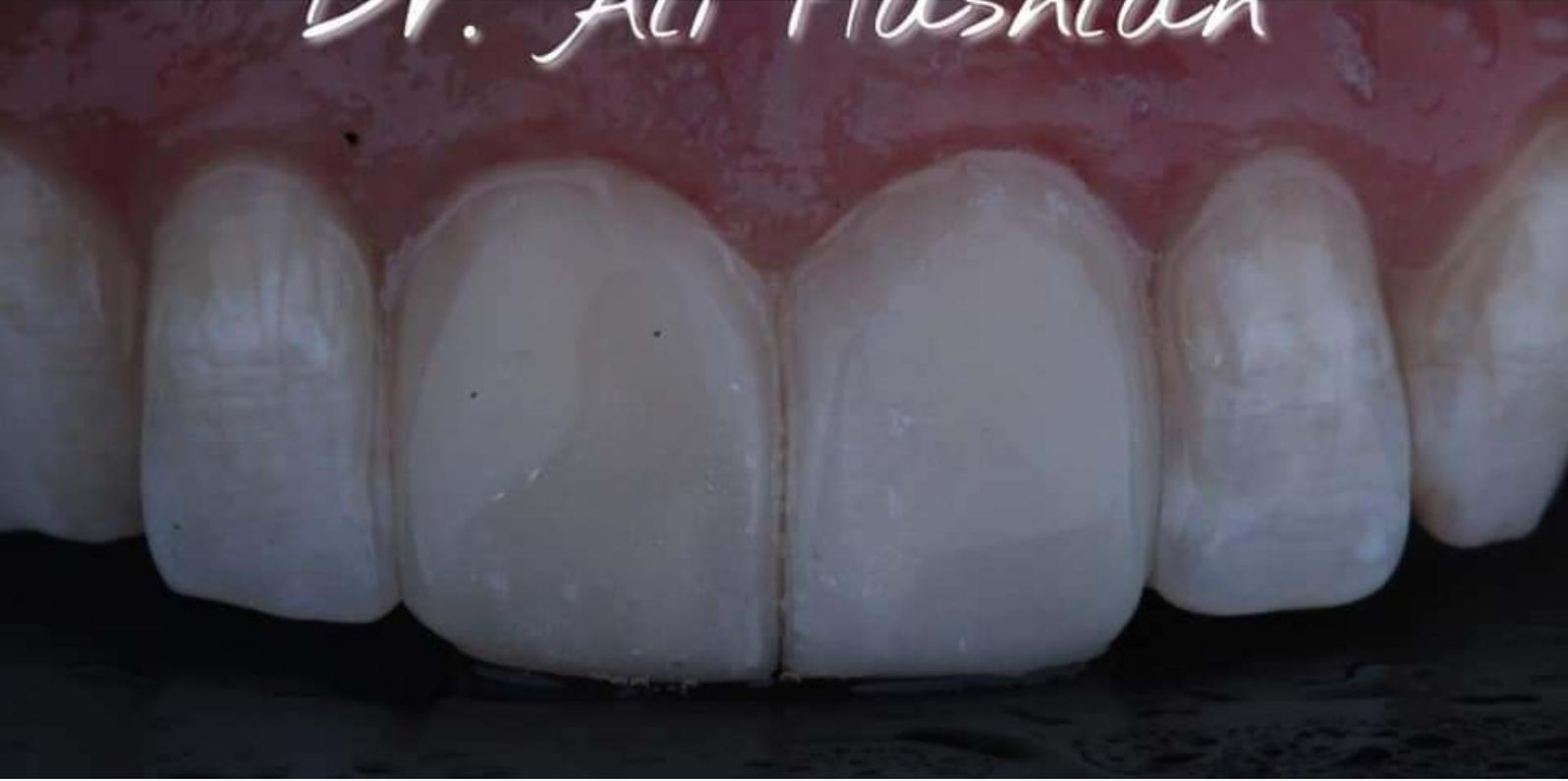

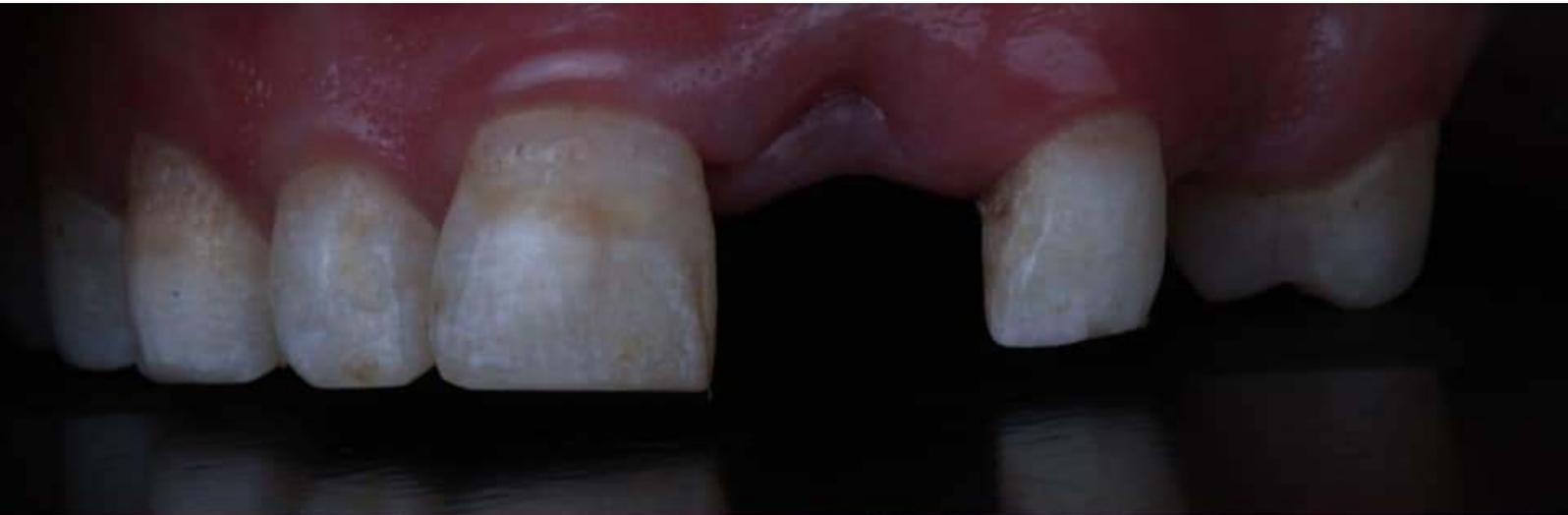

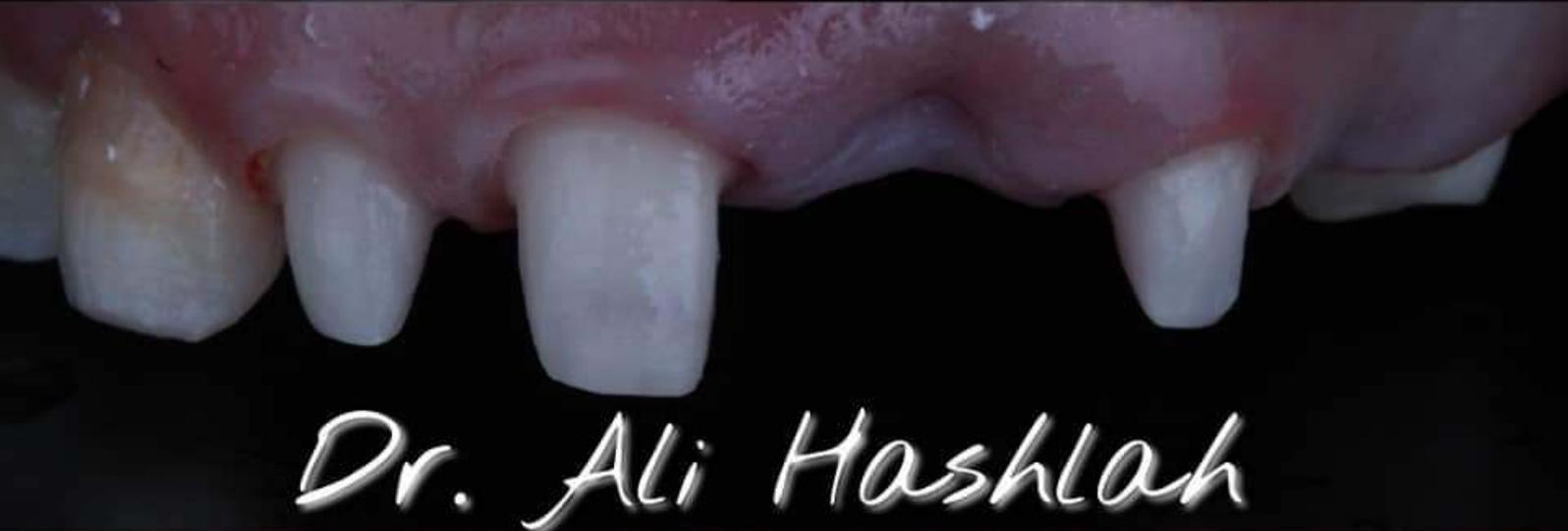

*Dr. Ali Hashlah*





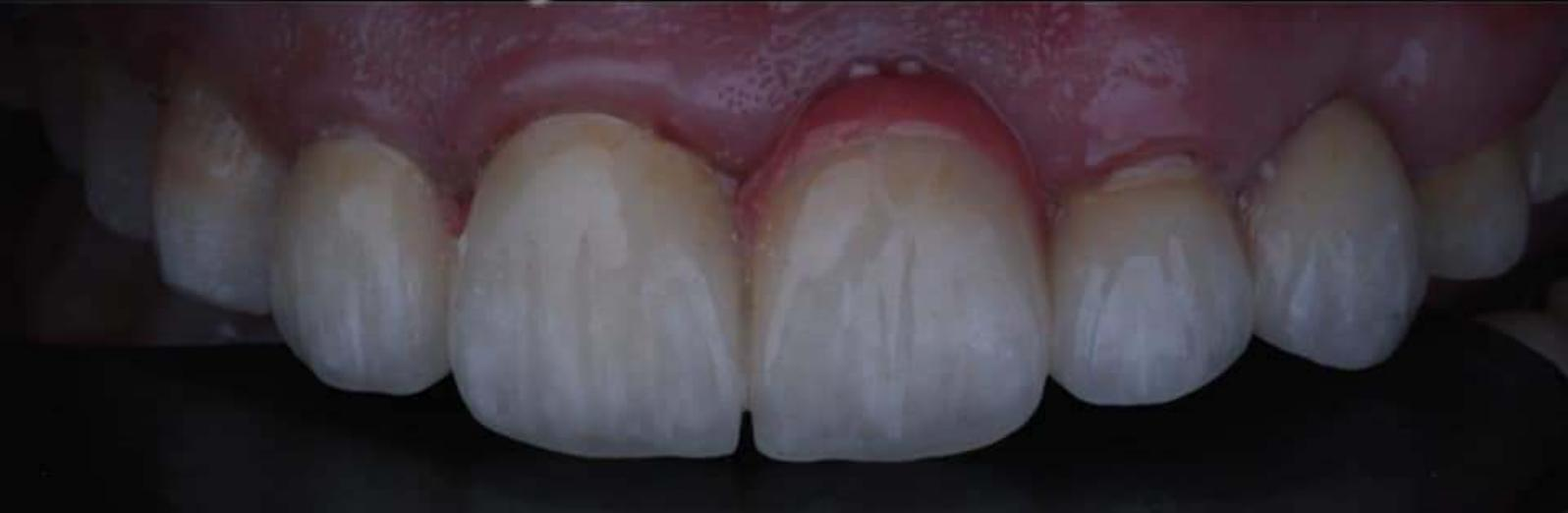

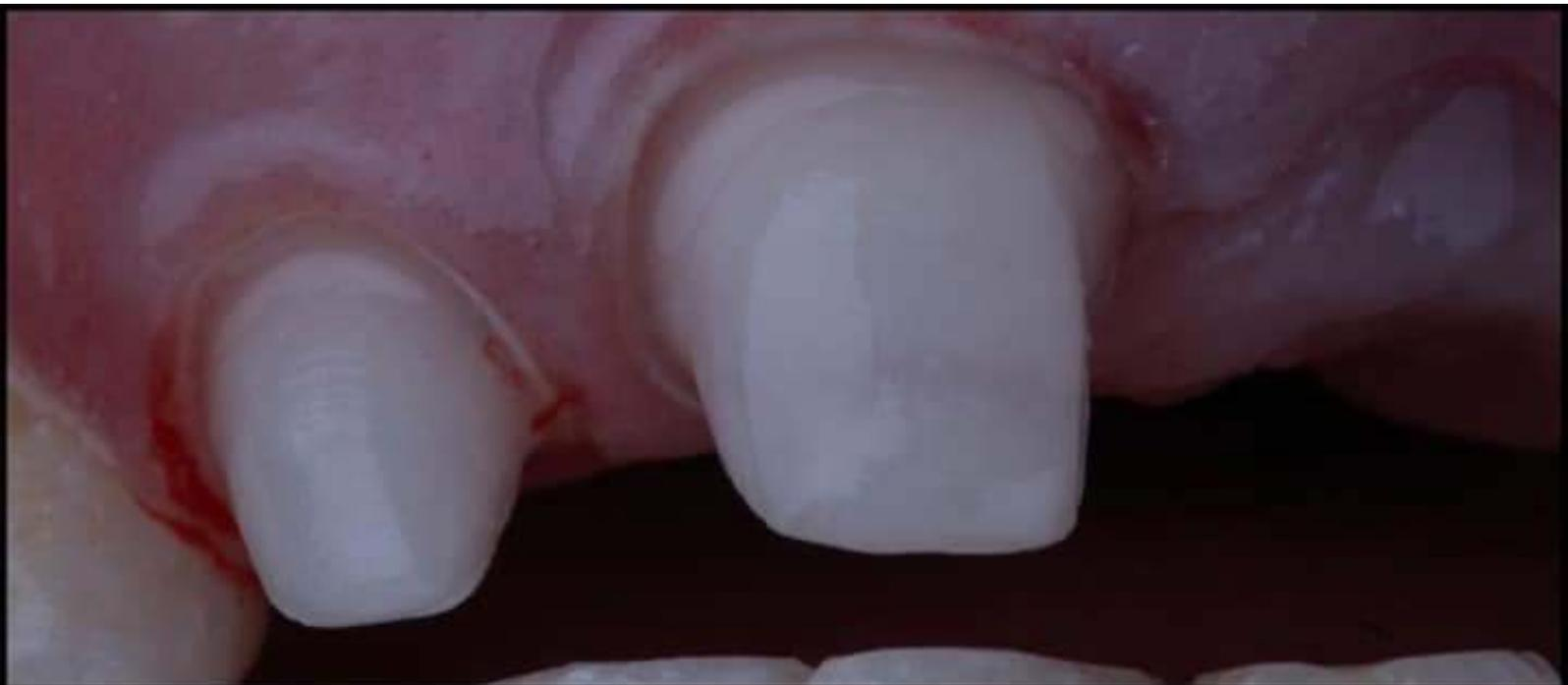

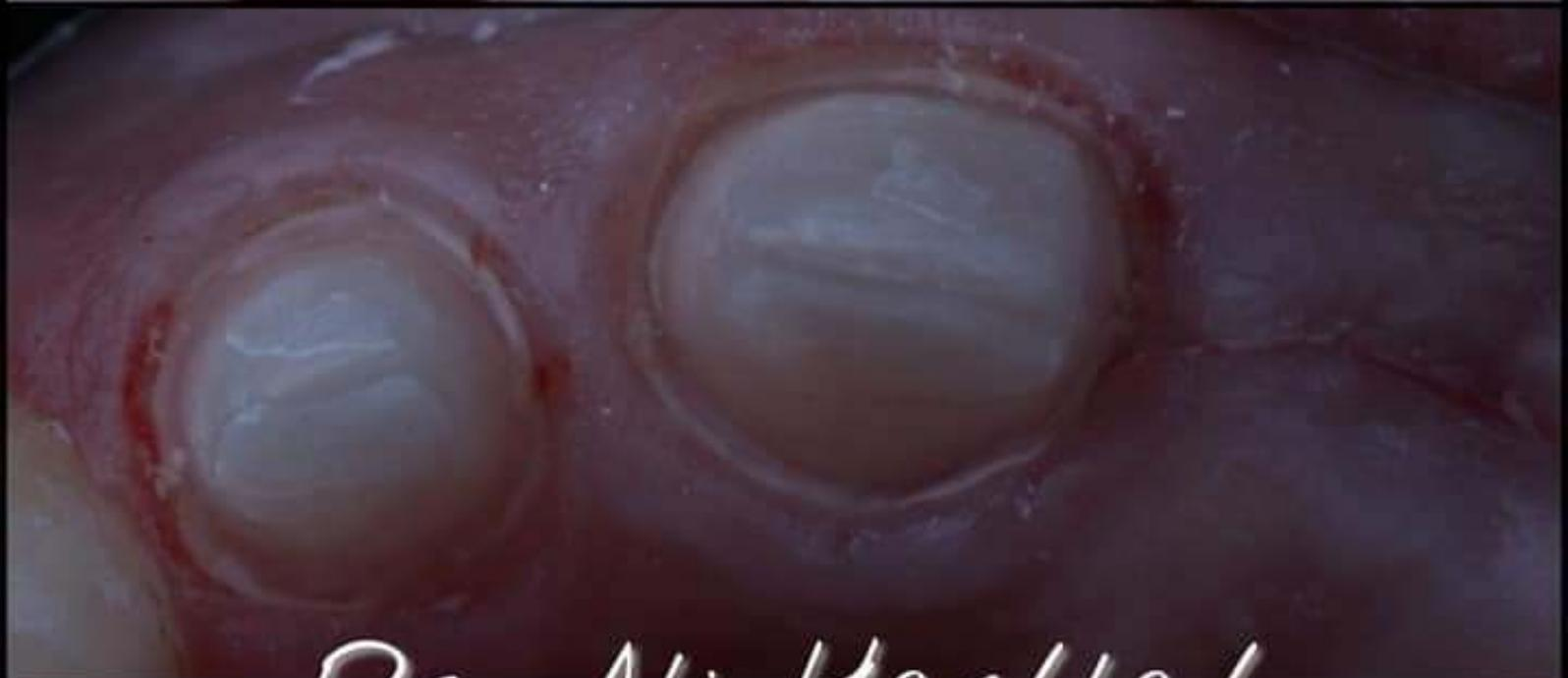

*Dr. Ali Hashlah*





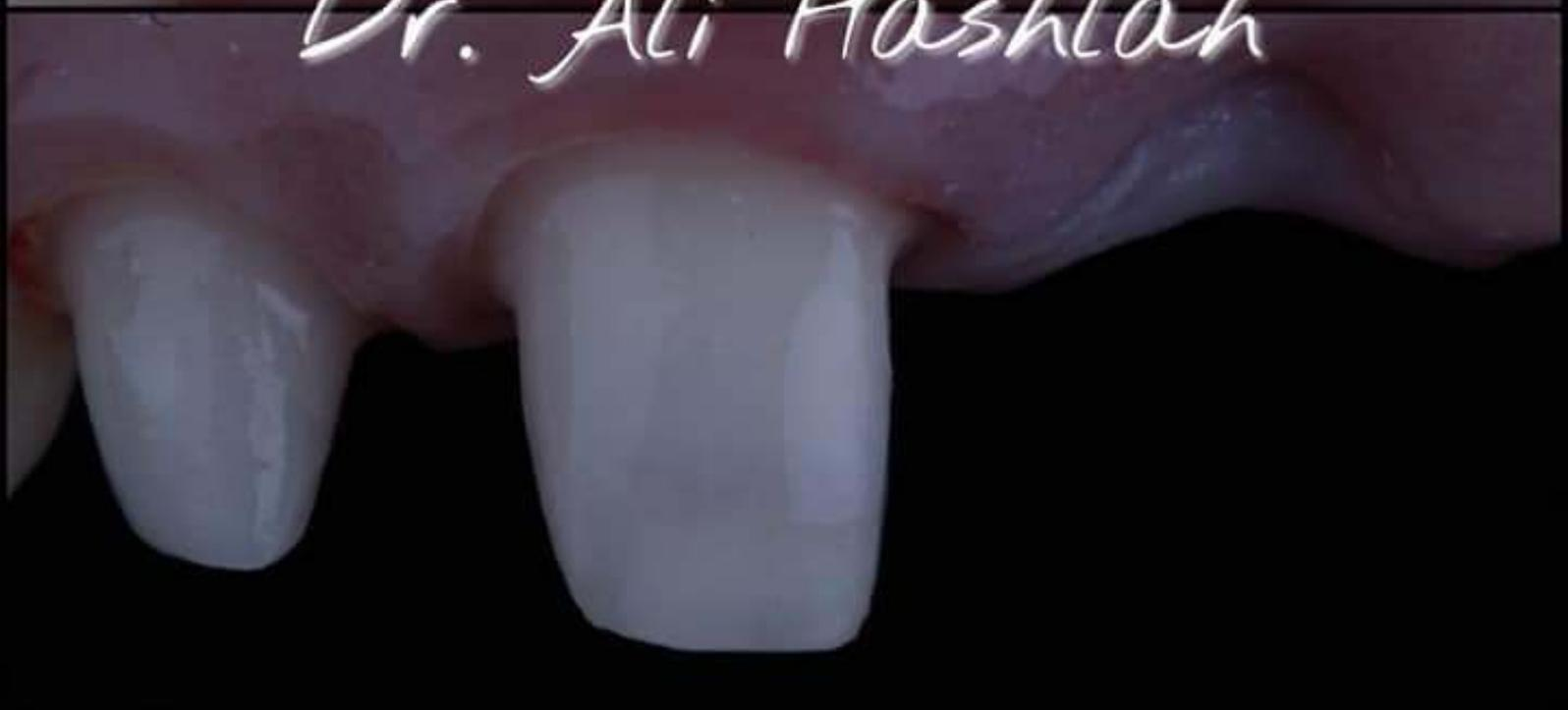

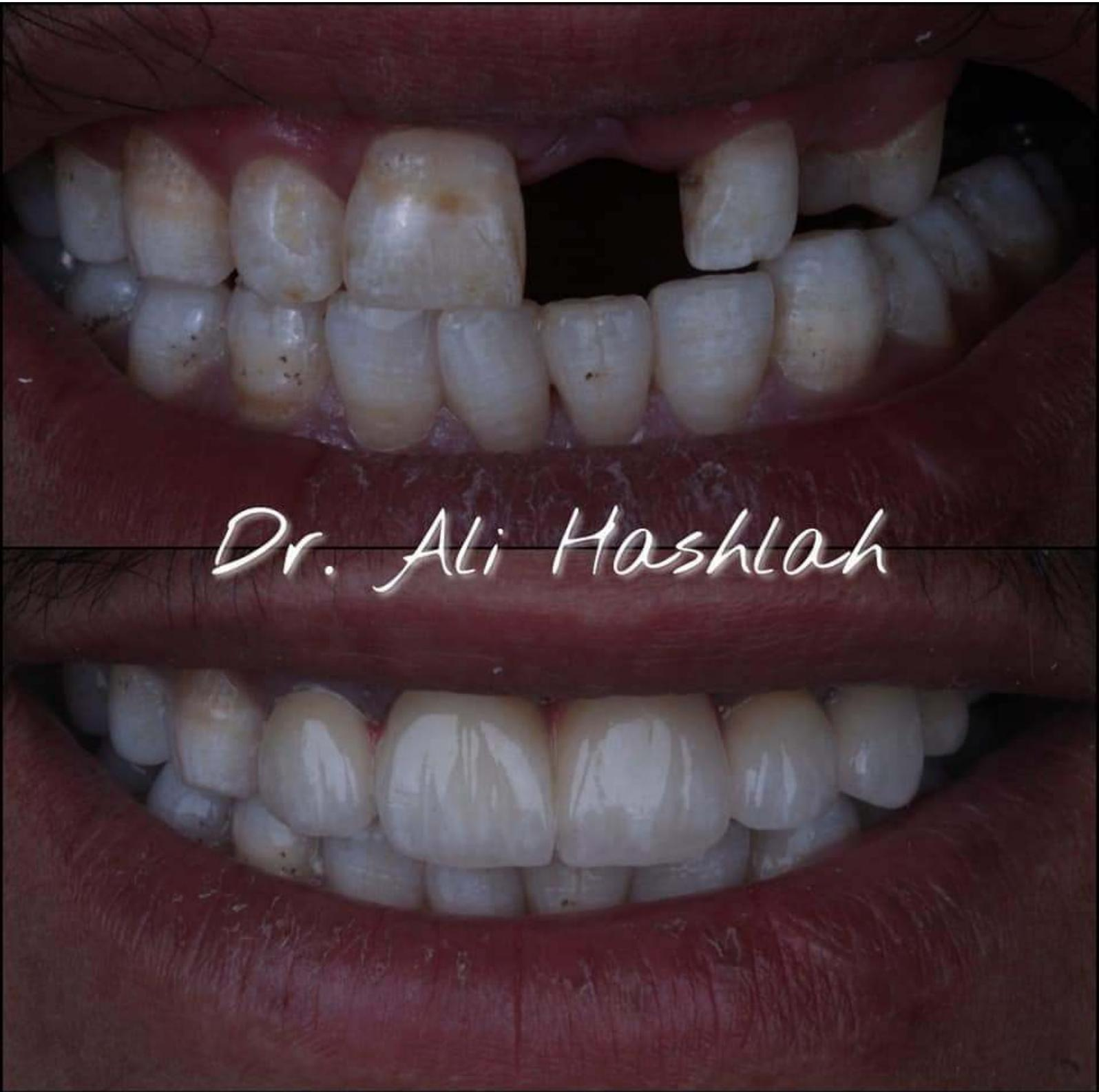

*Dr. Ali Hashlah*



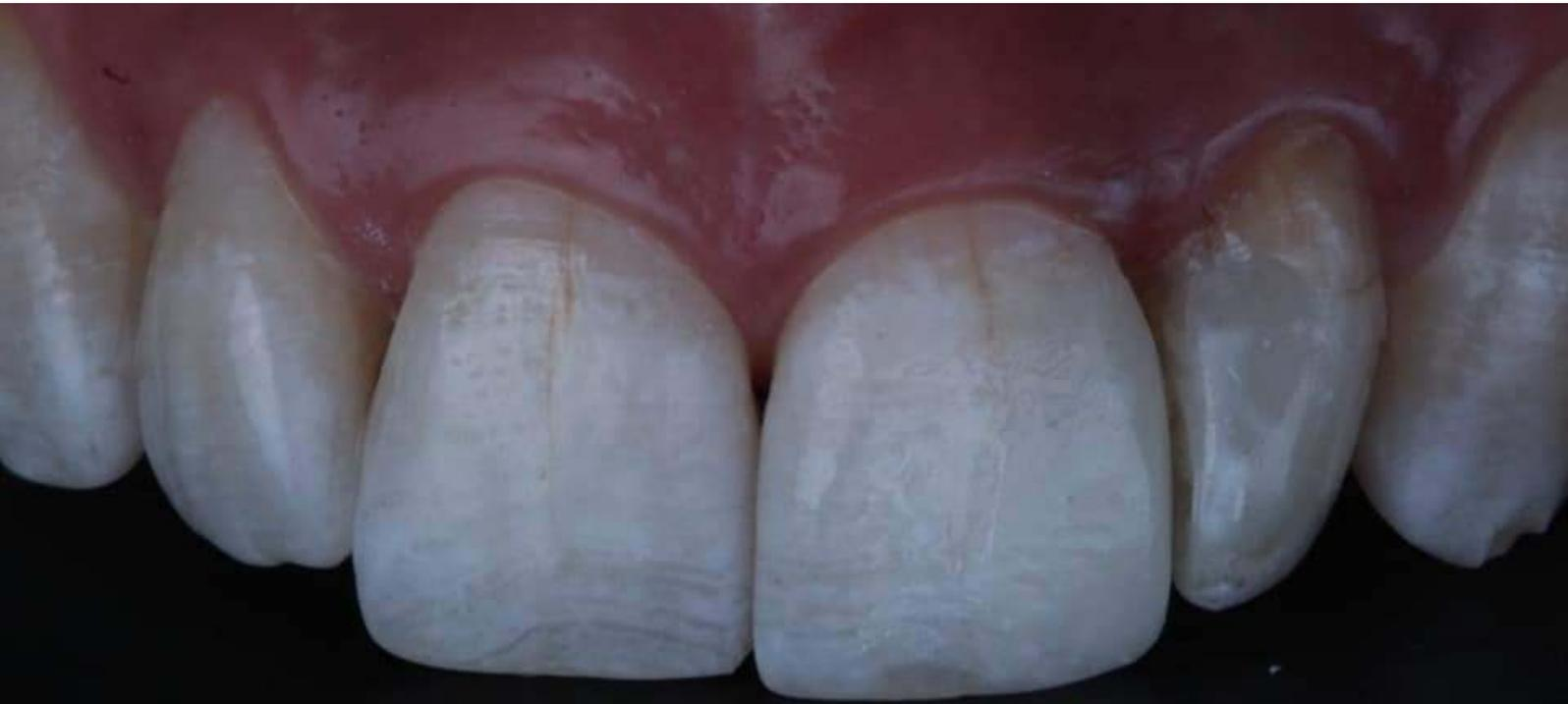

*Dr. Ali Hashlah*





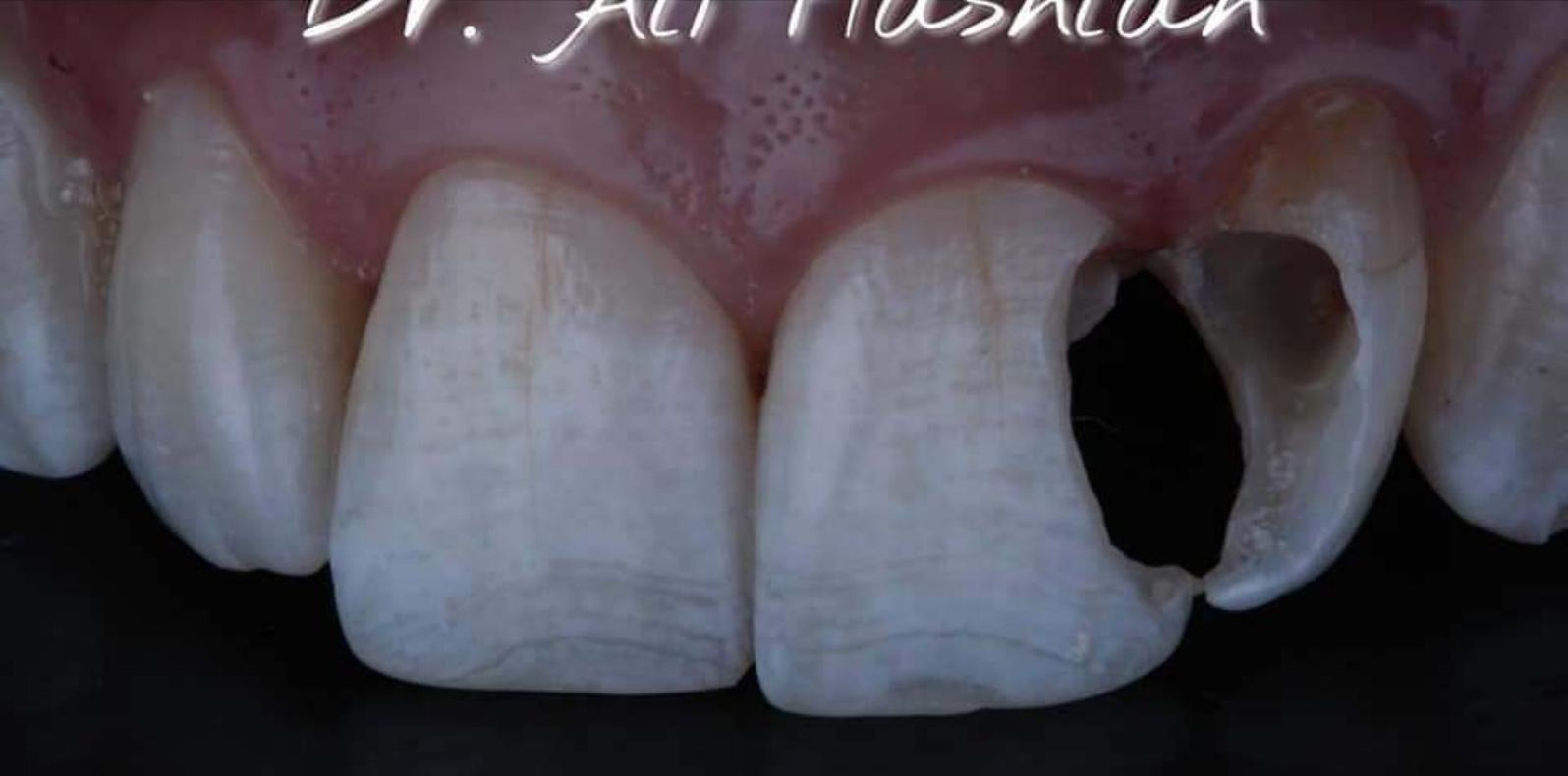

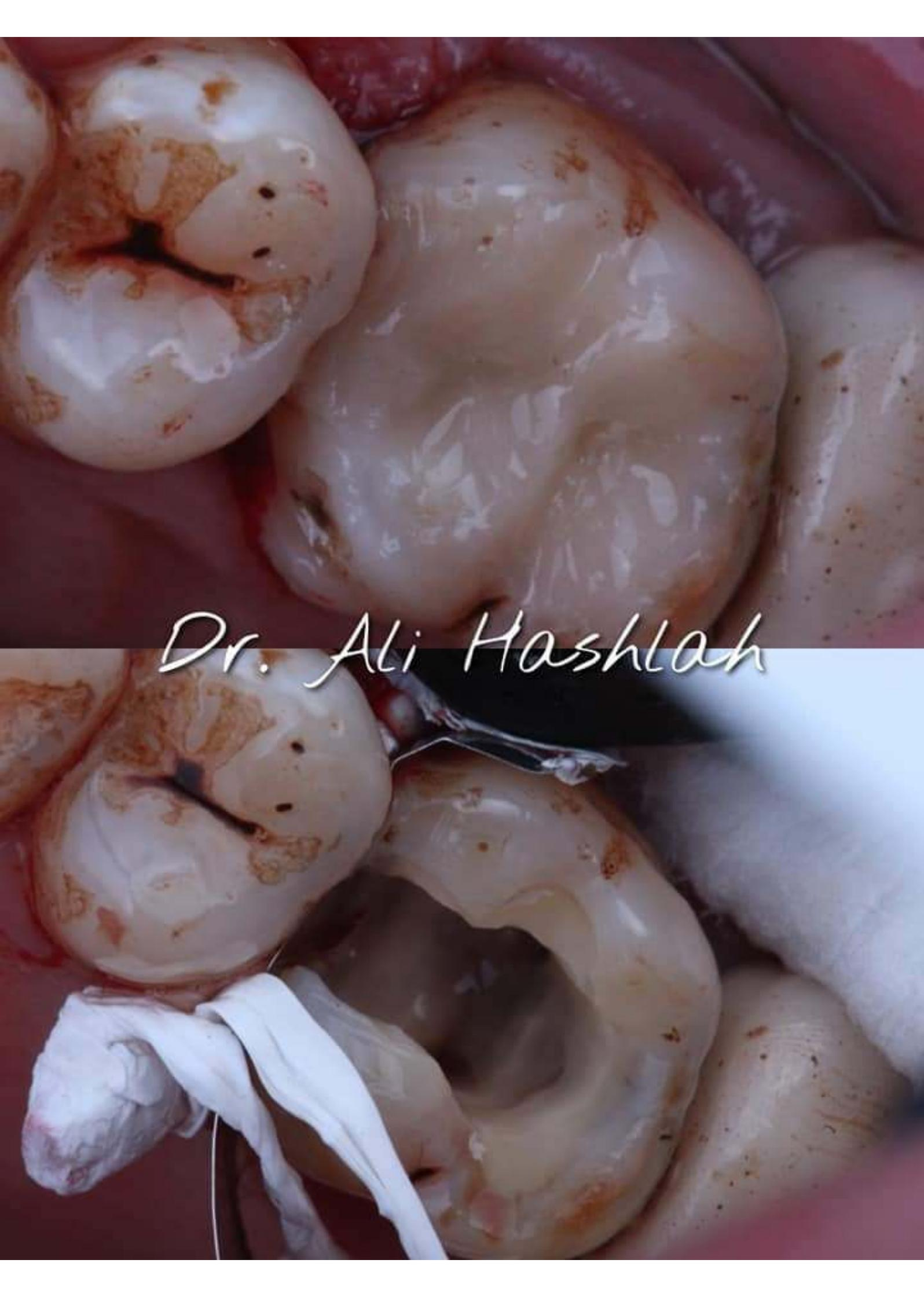

*Dr. Ali Hashlah*

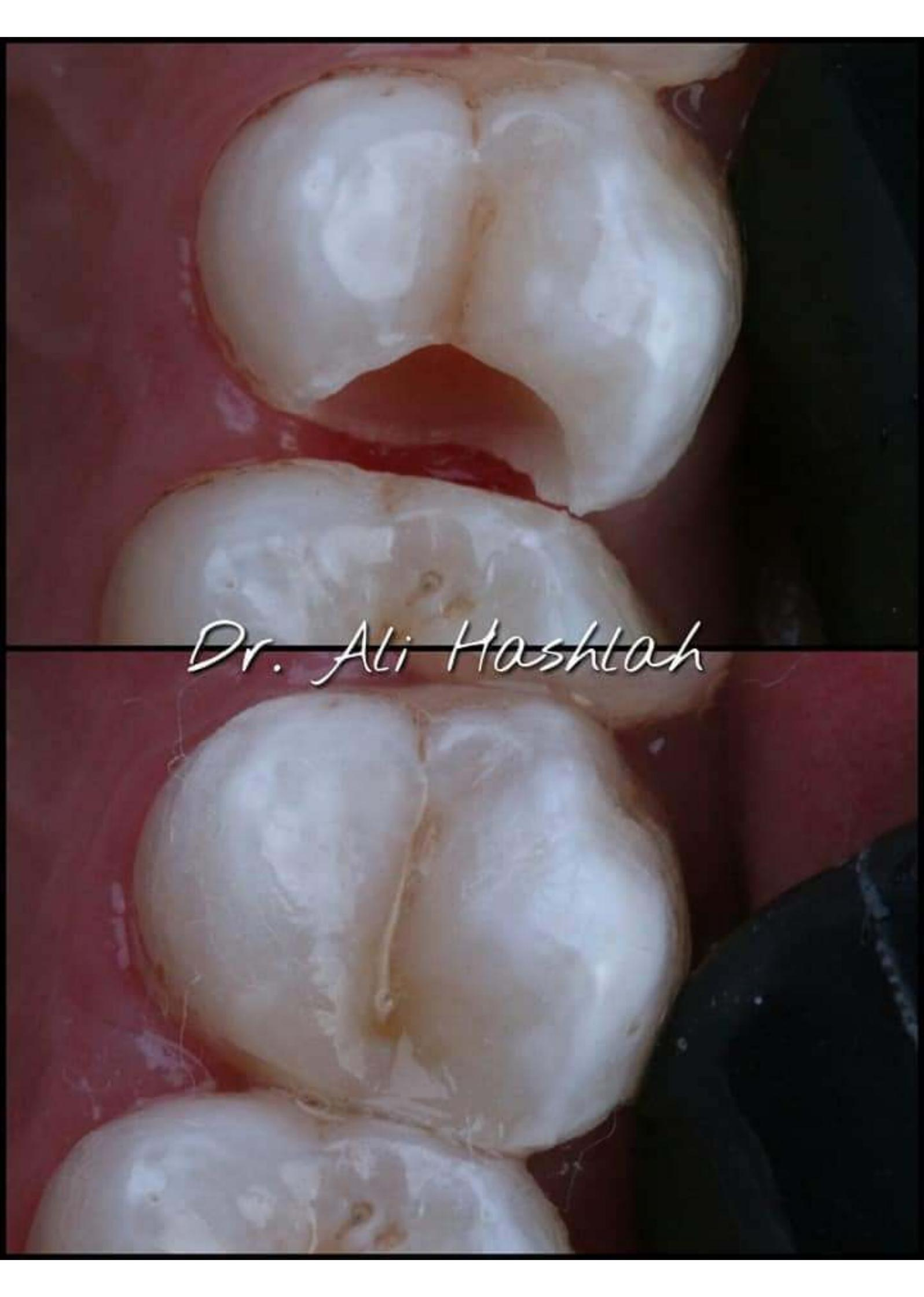

The image displays four cross-sections of a white, bulbous root vegetable, likely a radish, arranged vertically. Each section reveals a central core with a distinct longitudinal groove or channel. The outer surface of the vegetable is smooth and white, while the interior is also white but shows some internal texture and slight discoloration. The sections are set against a dark red background, which is partially obscured by a black vertical strip on the right side. A white horizontal line runs across the middle of the image, with the text 'Dr. Ali Hashkiah' written in a white, cursive font across it.

*Dr. Ali Hashkiah*



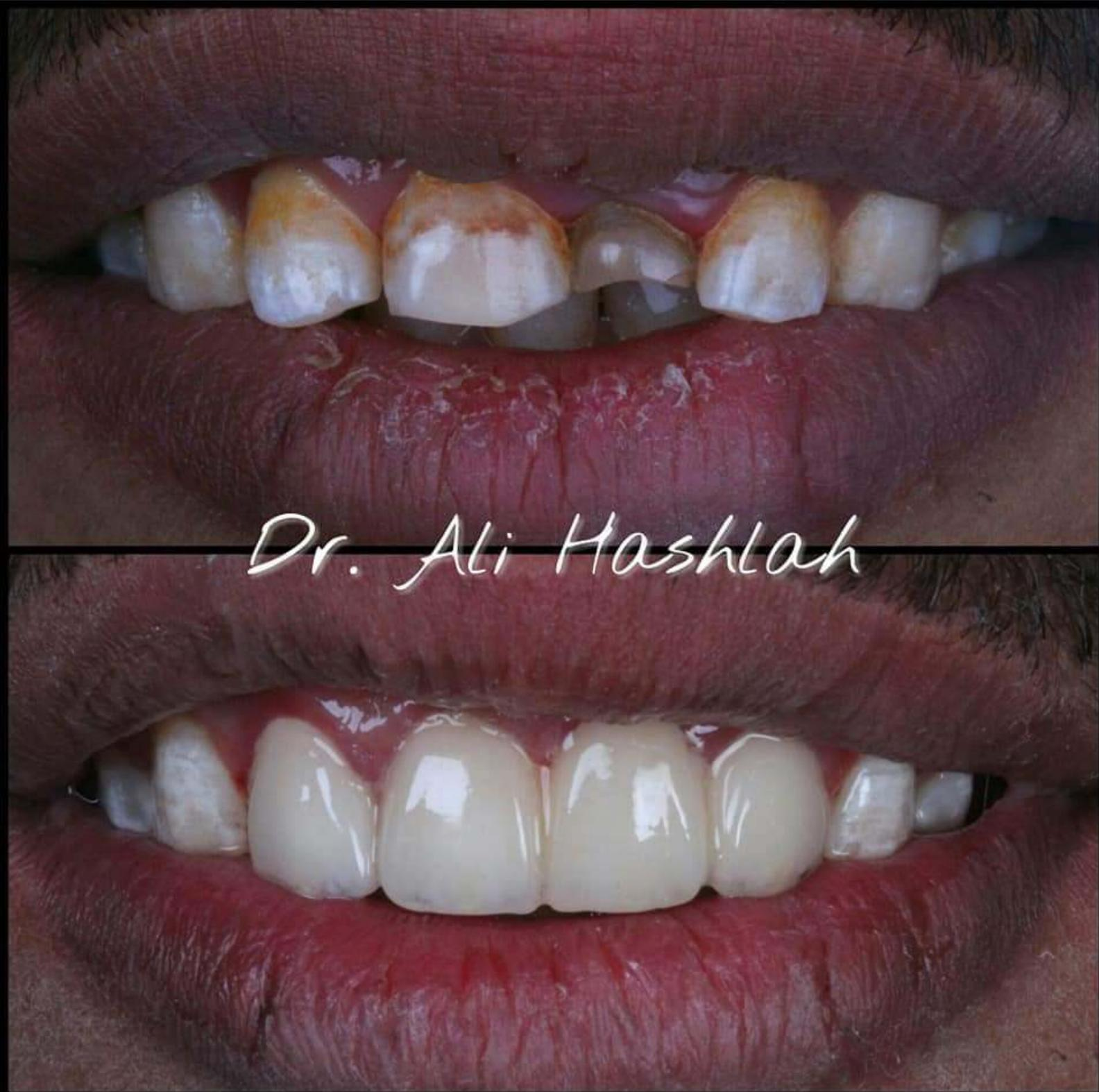

*Dr. Ali Hashlah*

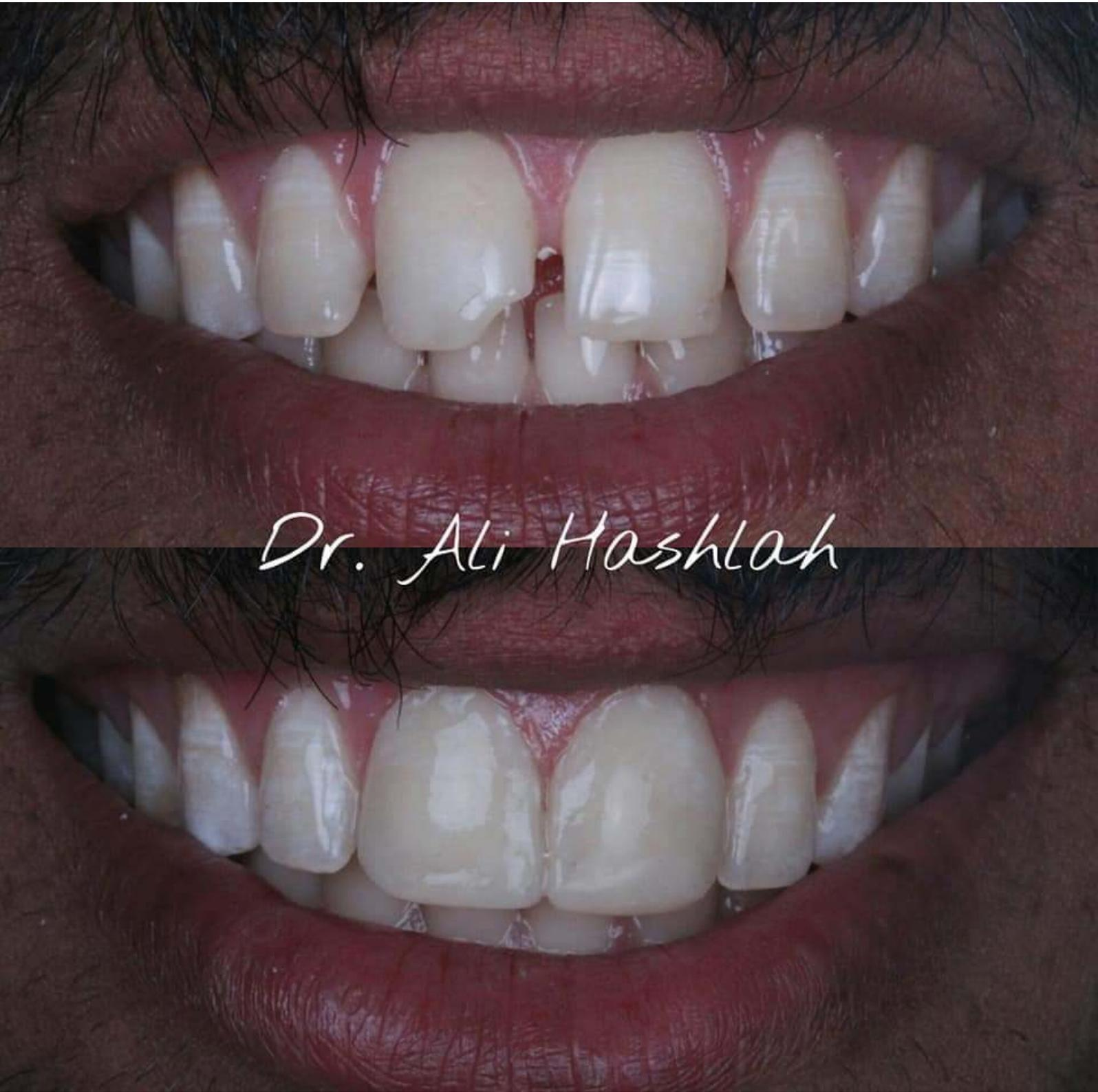

*Dr. Ali Hashkalah*



*Dr. Ali Hashlah*





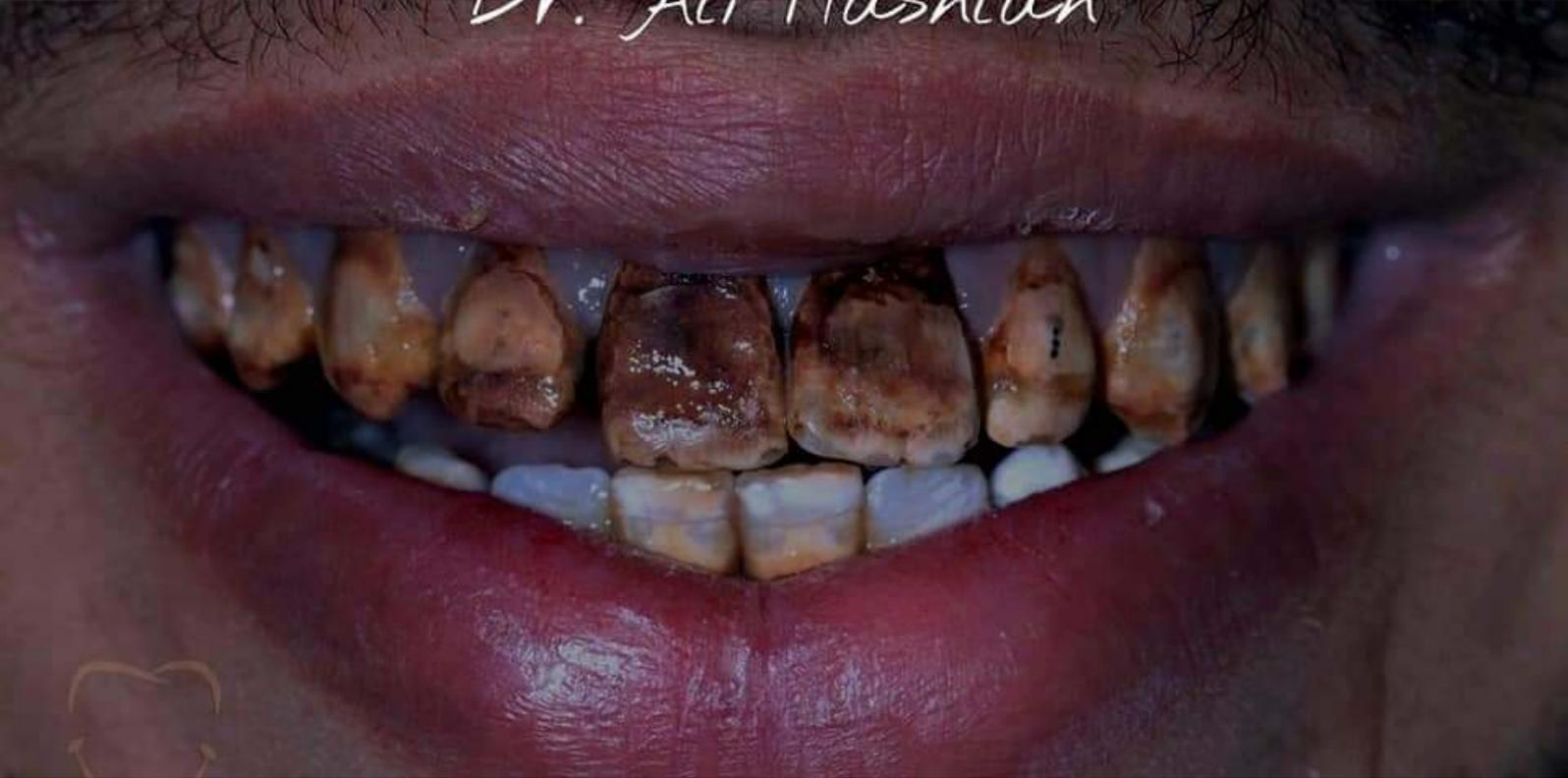

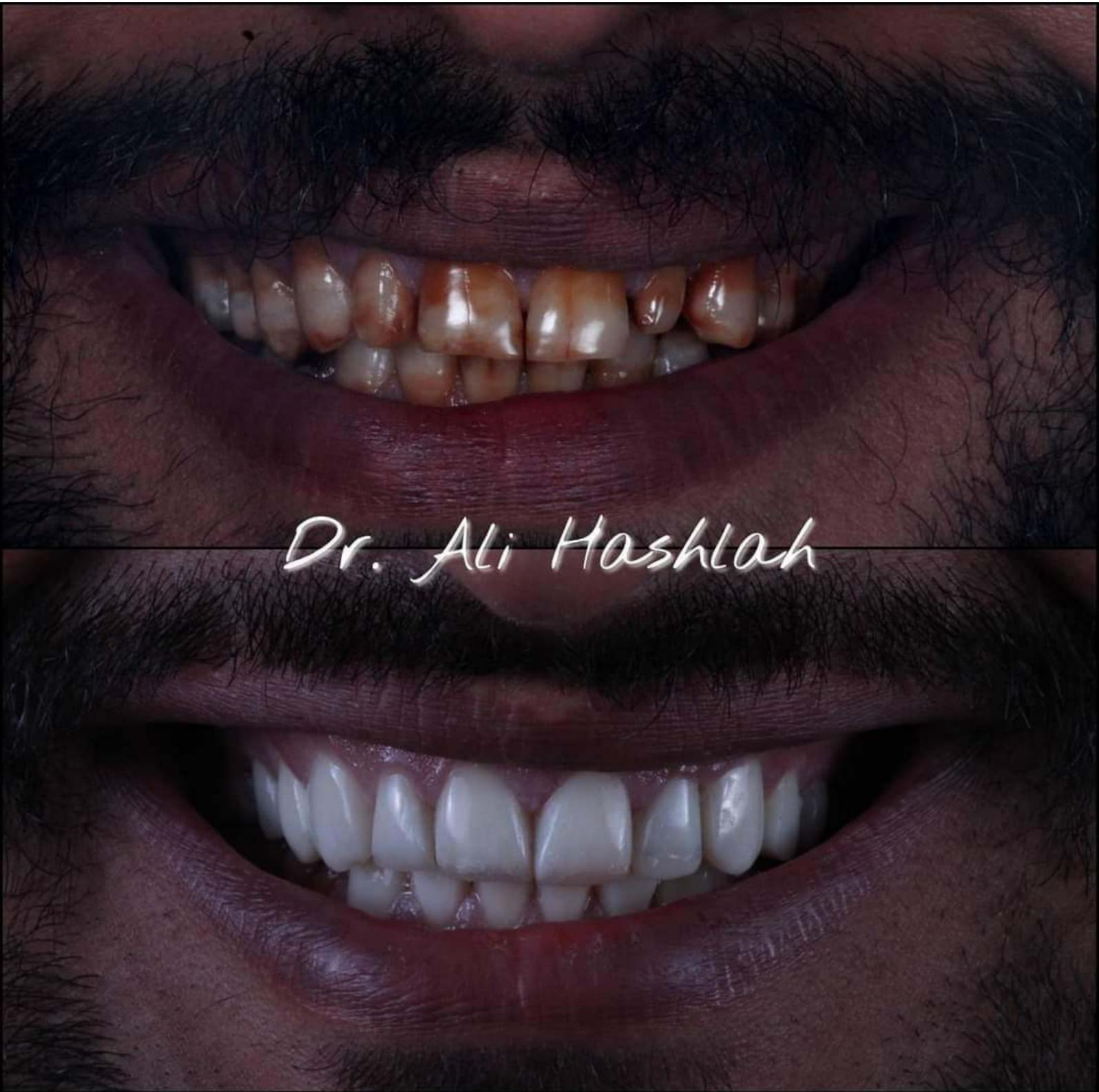

*Dr. Ali Hashlah*



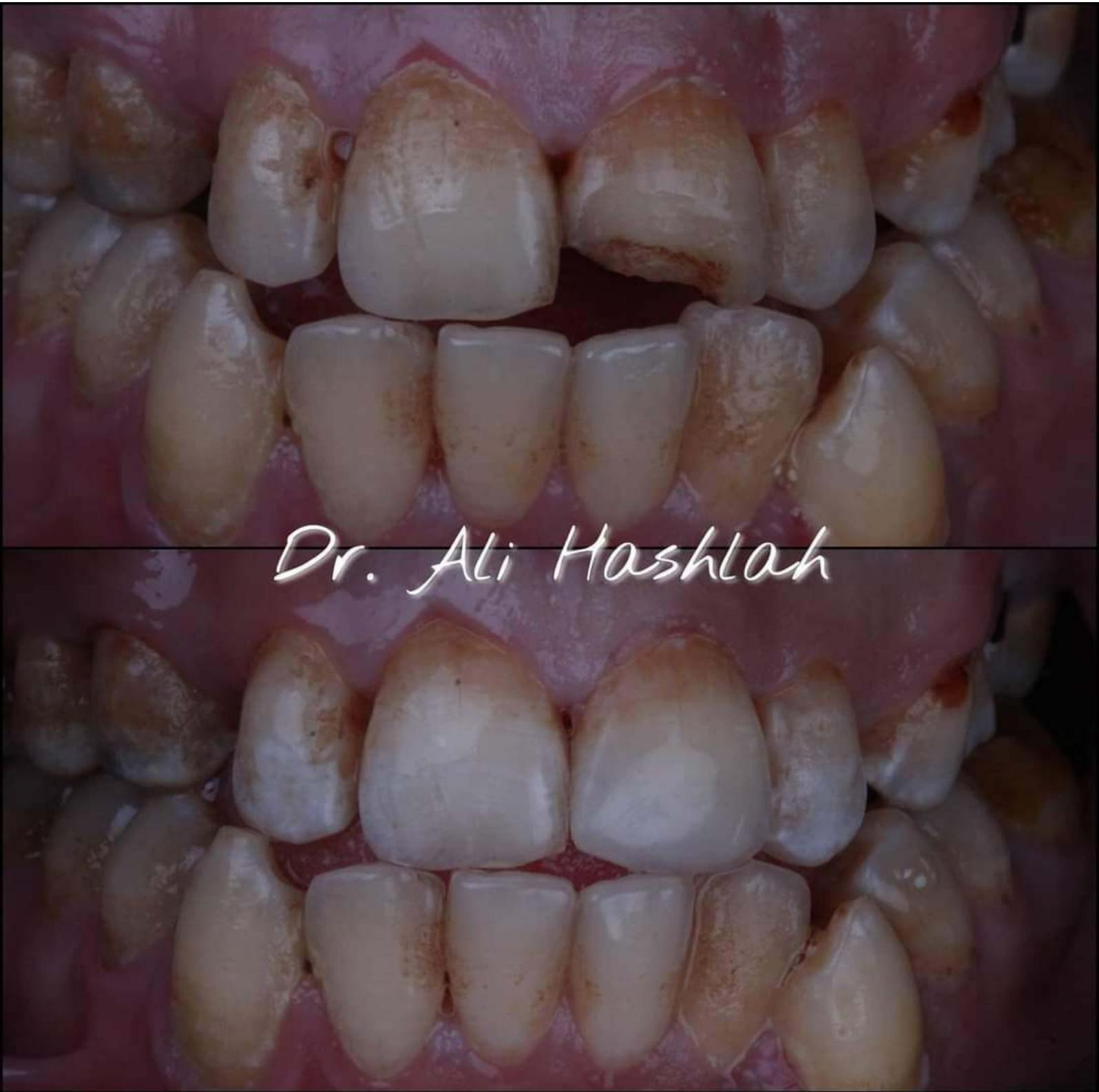

*Dr. Ali Hashlah*



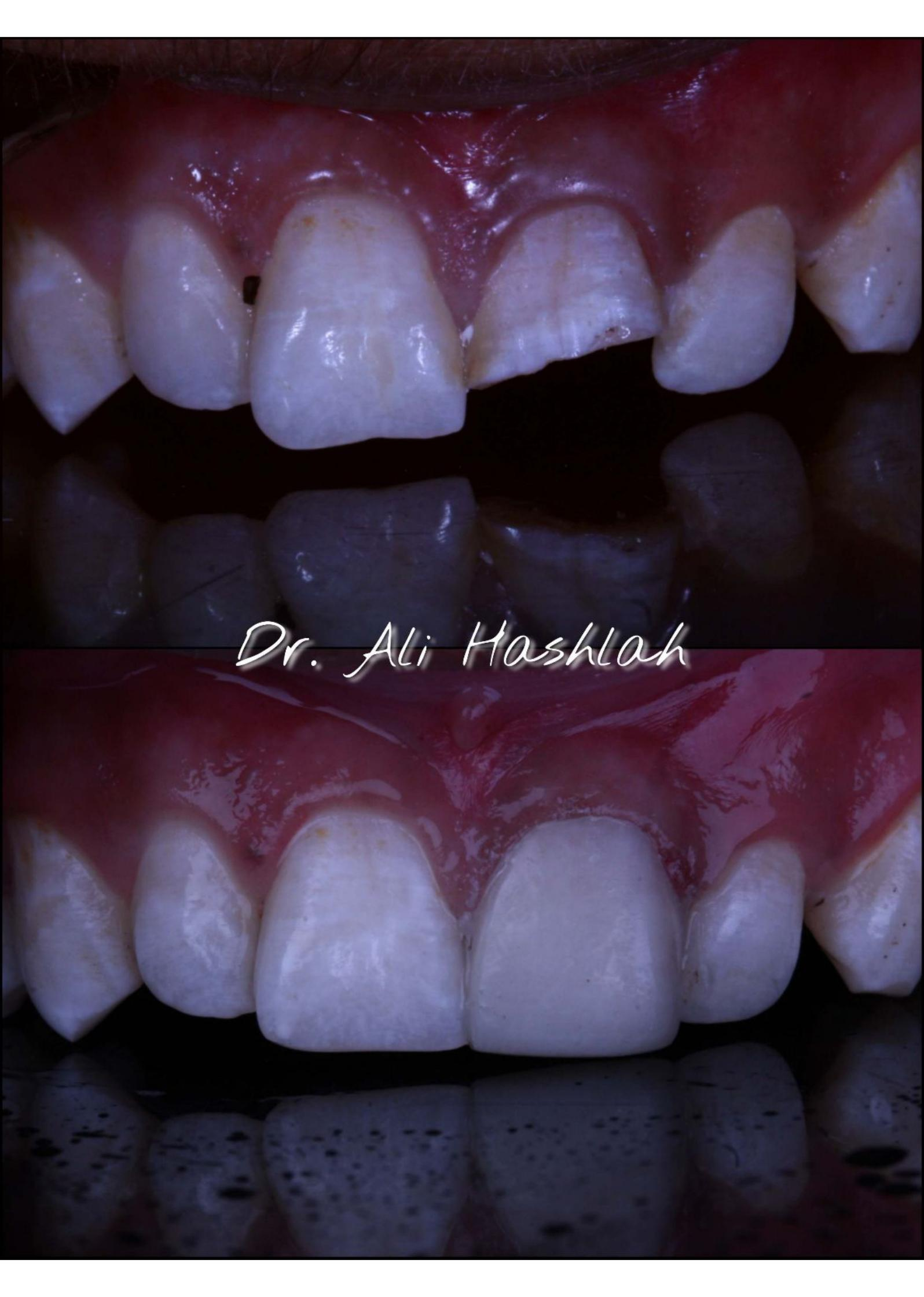

*Dr. Ali Hashlah*



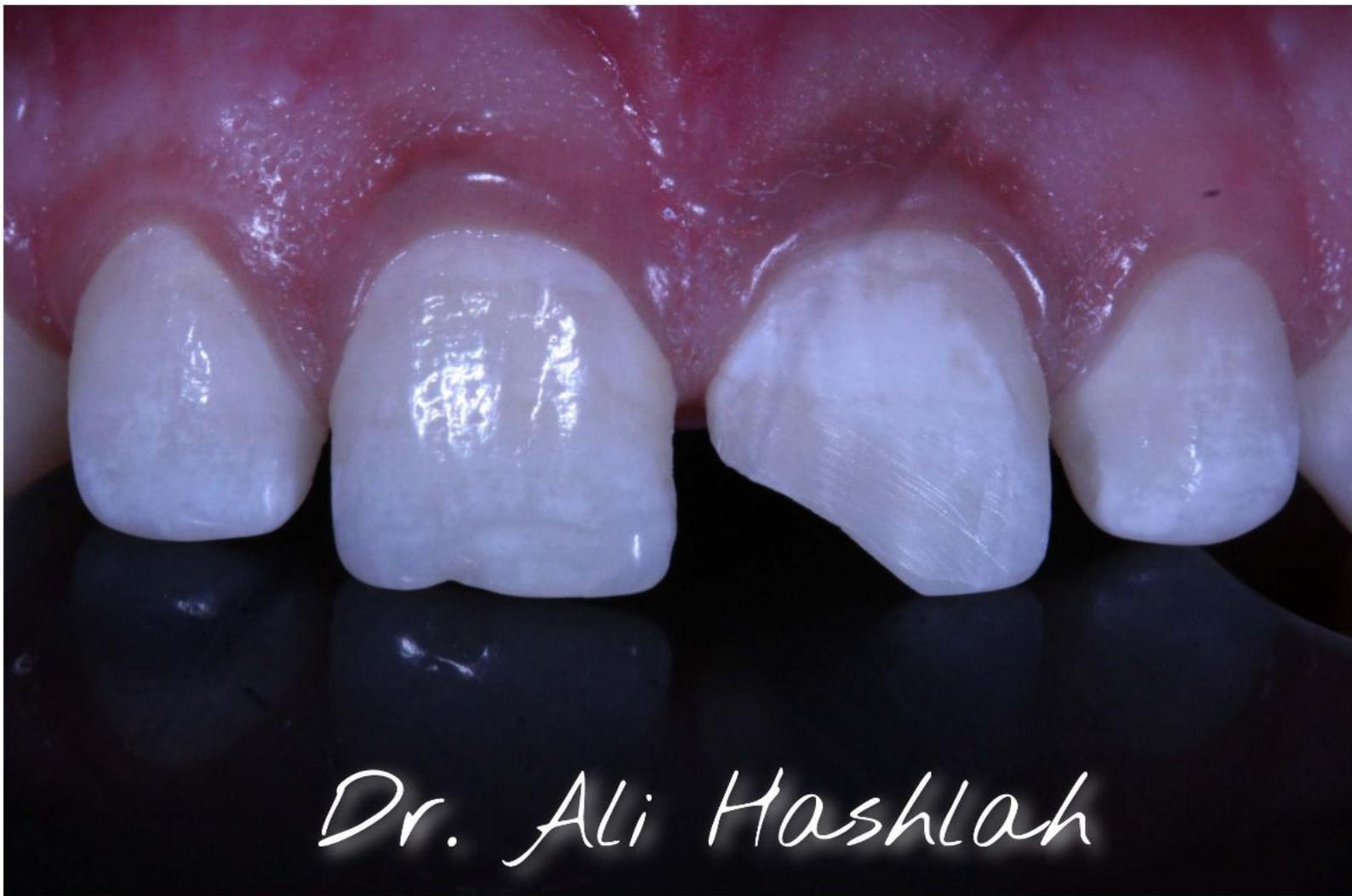

Dr. Ali Hashlah



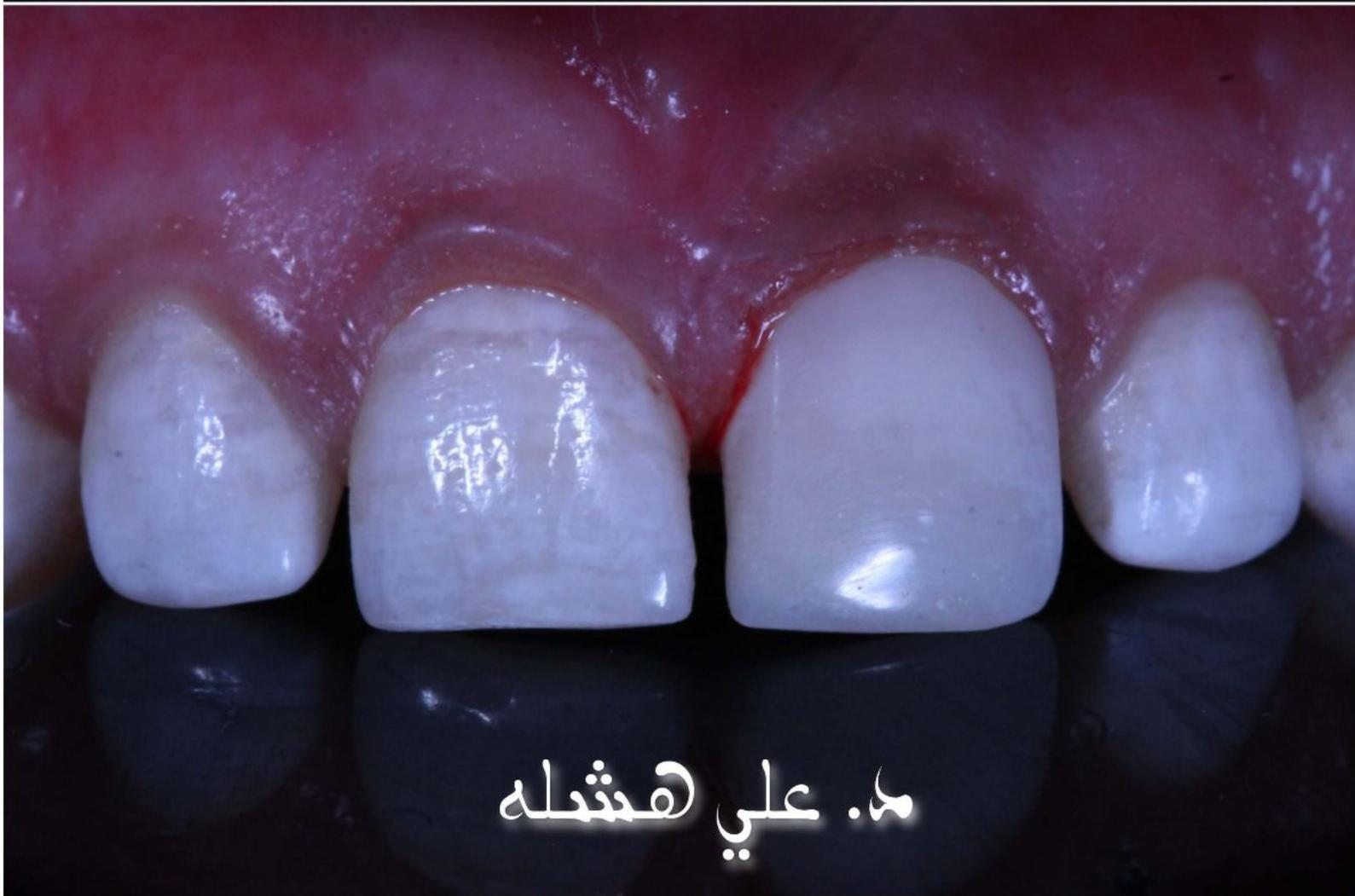

د. علي هاشلاه

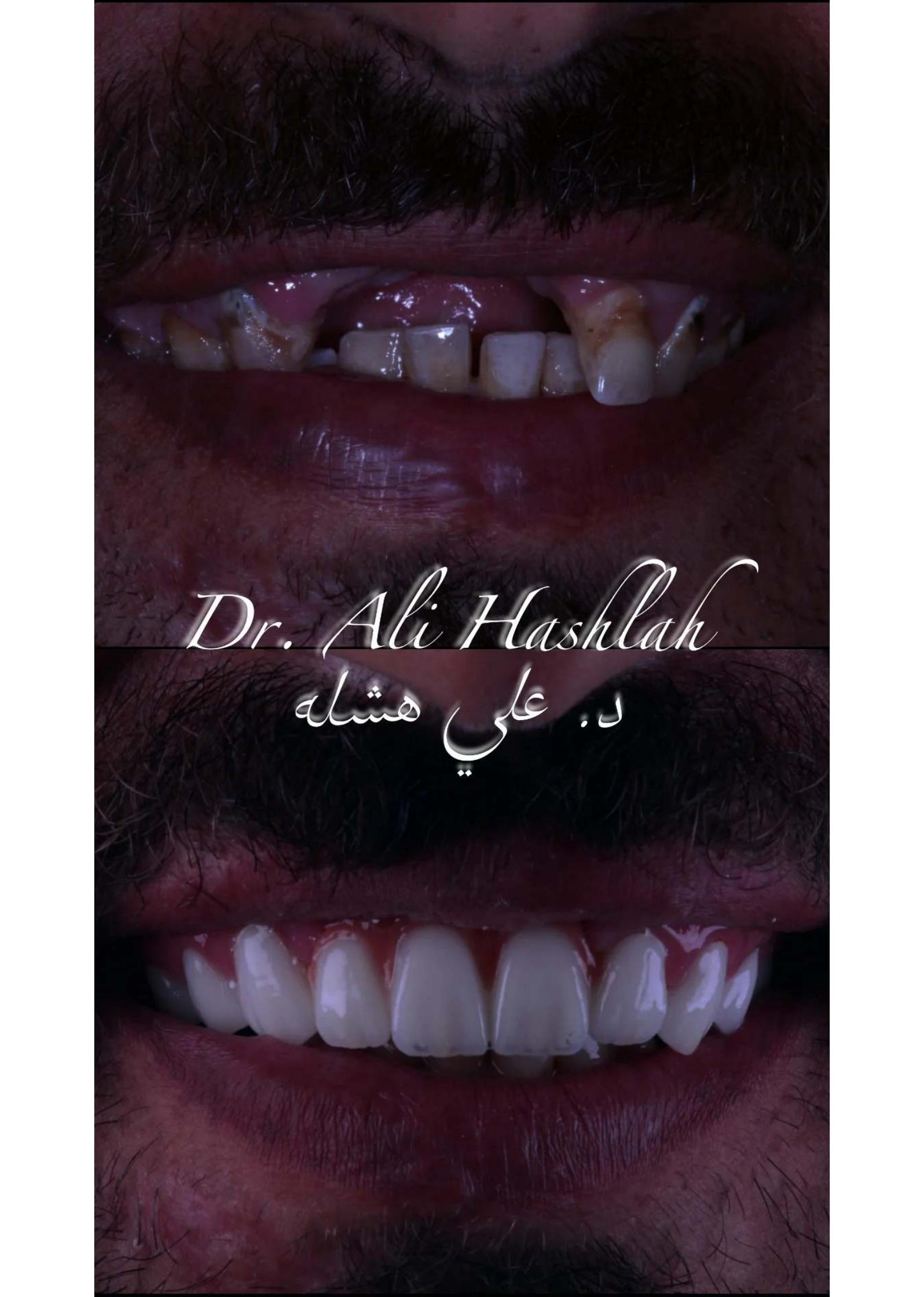

A close-up photograph of a person's mouth, showing the upper and lower teeth. The teeth appear somewhat discolored and worn, with some yellowish-brown staining, particularly on the upper front teeth. The person has a thick, dark beard and mustache. The lighting is dramatic, with the teeth being the brightest part of the image.

*Dr. Ali Hashlah*

د. علی هشله

